Quand s'inquiéter face à une lésion dermatologique?

Dr Françoise Guiot

Séminaire SSMG

La Baule

Agenda

1. Dermoscopie : généralités
2. Reconnaître les lésions bénignes
3. Reconnaître le désordre architectural
4. Autres critères de malignité
5. Autres applications
6. Quizz

1.
L'apport de la dermatoscopie

Définition : loupe portable illuminée qui permet d'observer les structures de la peau jusqu'au derme superficiel impossibles à voir à l'œil nu

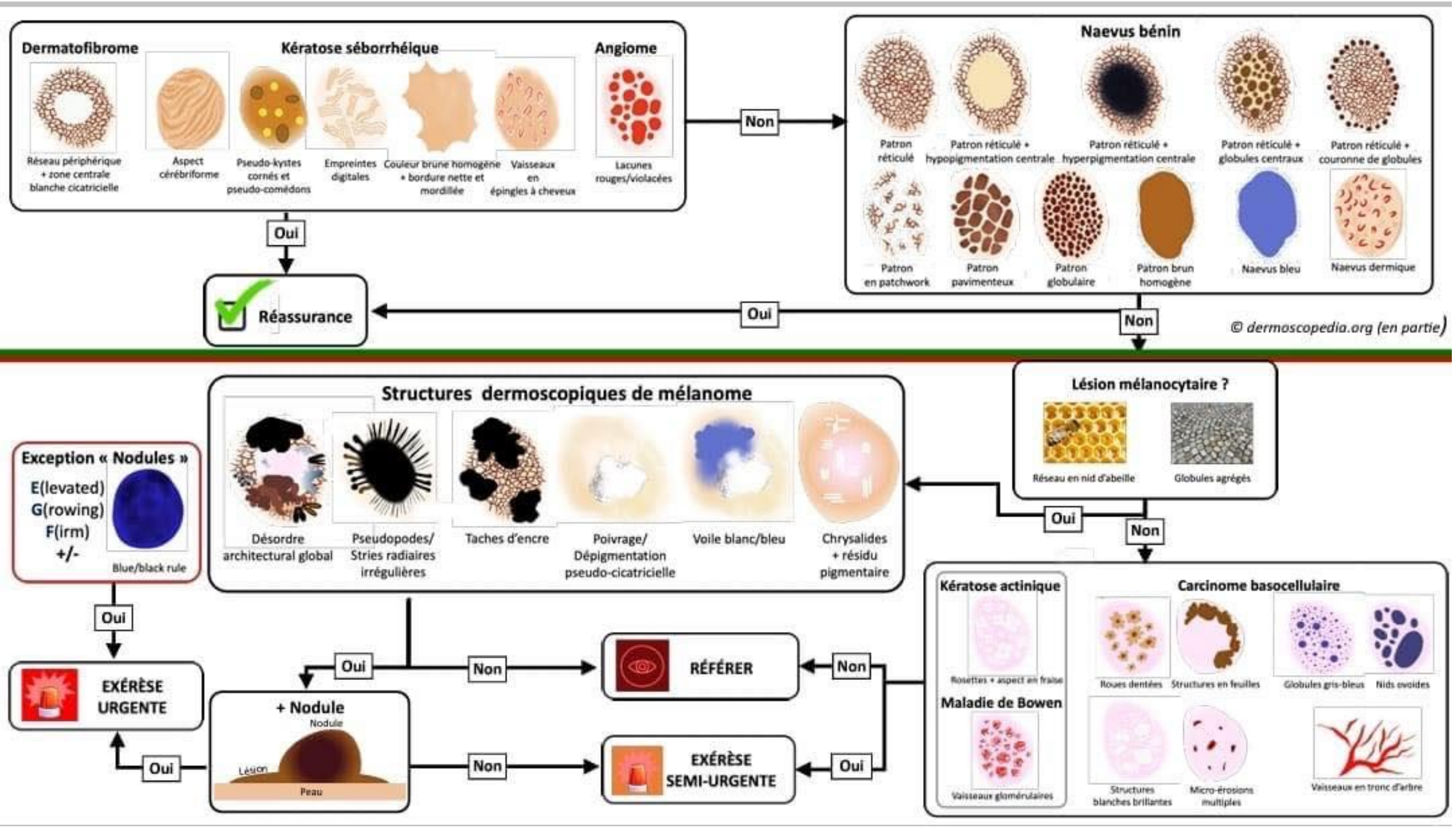
Dermatofibrome
Réseau périphérique + zone centrale blanche cicatricielle
Kératose séborrhéique
Aspect cérébriforme
Pseudo-kystes cornés et pseudo-comédons
Empreintes digitales
Couleur brune homogène + bordure nette et mordillée
Vaisseaux en épingles à cheveux
Angiome
Lacunes rouges/violacées
Non
Naevus bénin
Patron réticulé
Patron réticulé + hypopigmentation centrale
Patron réticulé + hyperpigmentation centrale
Patron réticulé + globules centraux
Patron réticulé + couronne de globules
Patron en patchwork
Patron pavimenteux
Patron globulaire
Patron brun homogène
Naevus bleu
Naevus dermique
Oui
Réassurance
Oui
Non
© dermoscopedia.org (en partie)
Lésion mélanocytaire ?
Réseau en nid d'abeille
Globules agrégés
Oui
Non
Structures dermoscopiques de mélanome
Désordre architectural global
Pseudopodes/ Stries radiaires irrégulières
Taches d'encre
Poivrage/ Dépigmentation pseudo-cicatricielle
Voile blanc/bleu
Chrysalides + résidu pigmentaire
Exception « Nodules »
E(levated)
G(rowing)
F(irm)
+/-
Blue/black rule
Oui
EXÉRÈSE URGENTE
Oui
Non
RÉFÉRER
Non
Kératose actinique
Rosettes + aspect en fraise
Maladie de Bowen
Vaisseaux glomérulaires
Carcinome basocellulaire
Roues dentées
Structures en feuilles
Globules gris-bleus
Nids ovoïdes
Structures blanches brillantes
Micro-érosions multiples
Vaisseaux en tronc d'arbre
+ Nodule
Nodule
Lésion
Peau
Oui
Non
EXÉRÈSE SEMI-URGENTE
Oui

Agorithme TADA : "Triage Amalgamated Dermoscopy Algorithm"

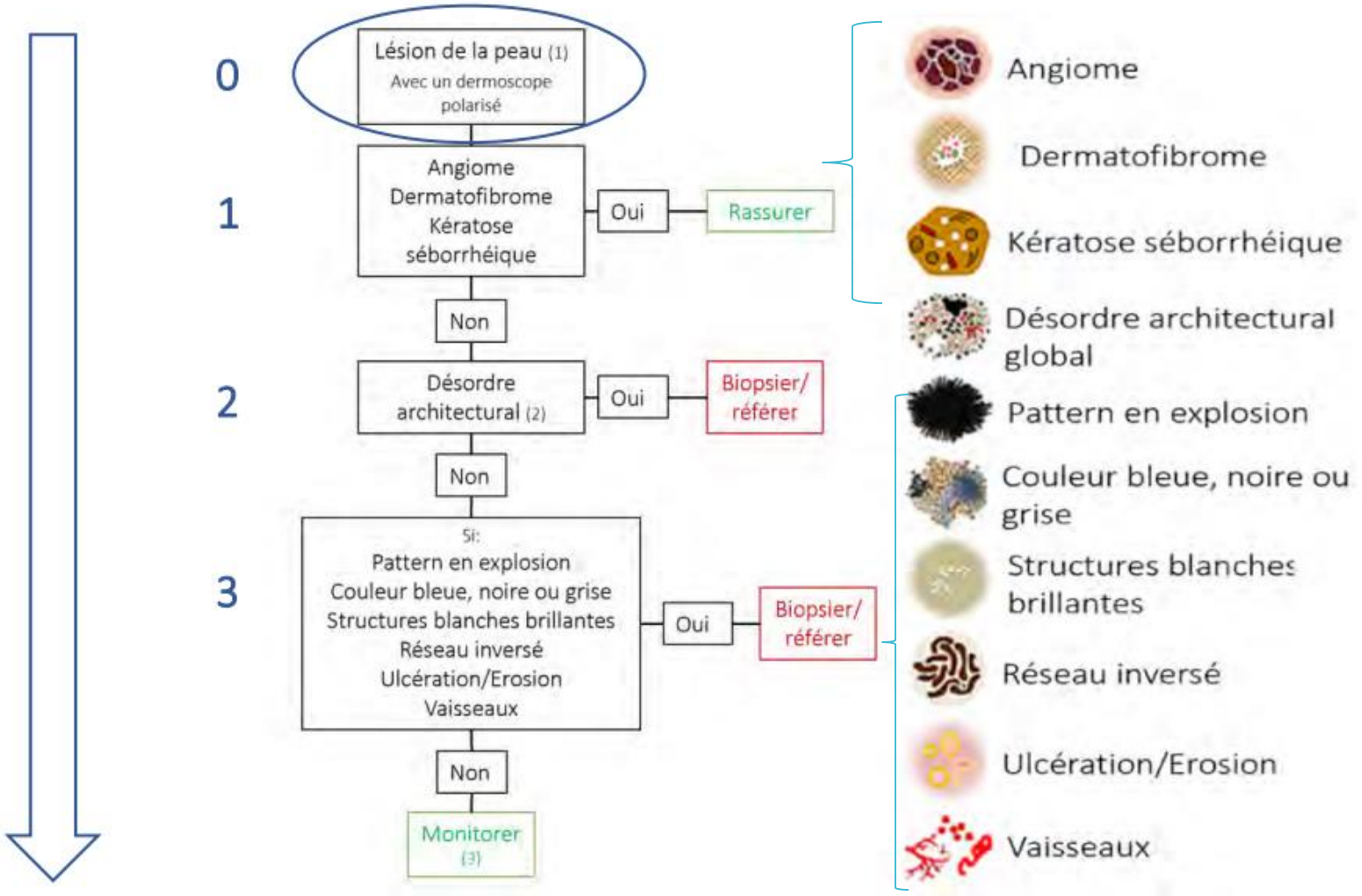

Types de dermatoscopes

Lumière polarisée

Lumière non polarisée

Dermatoscope Delta20T Heine

Ce **dermatoscope** haut de gamme conjugue une optique de haute précision et la poss...

À partir de: 1076,69 €

Dermatoscope Mini 3000 Heine

Dermatoscope de poche moderne avec une solide tête métallique. Son optique de qu...

À partir de: 262,44 €

Heine Dermatoscope Delta One

Explorez l'innovation dans le diagnostic dermatologique avec le Heine Derma...

★★★★★ 1 avis

À partir de: 1084,99 €

Heine Dermatoscope Delta 30

Dermatoscope haut de gamme aux finitions soignées et disposant de la meilleure i...

1582,99 €

Coque D'adaptation Pour Smartphones Correspondant Au DELTA 30 / DELTAone

À partir de: 41,75 €

DERMLITE DL4W SANS PIGMENT BOOSTER -…

1 559,00 € TTC

Dermatoscope Dermlite DL3N

1 349,00 € TTC

dermlite

Dermlite Kit de Connection pour IPhone 13 et modèles…

Dès
38,85 € TTC

Dermlite DL200 HR - Dermatoscope

1 049,00 € TTC

Observation d'une lésion

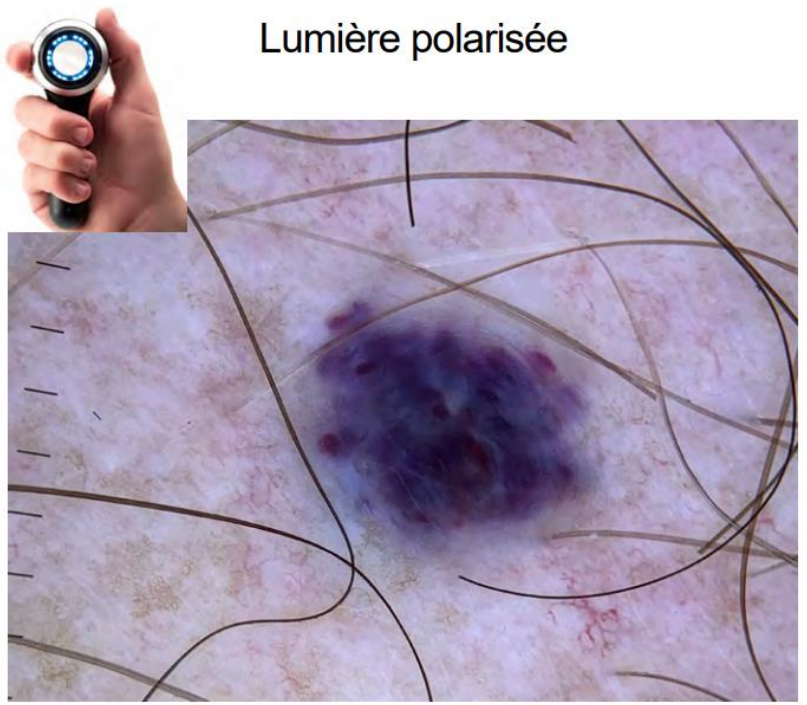

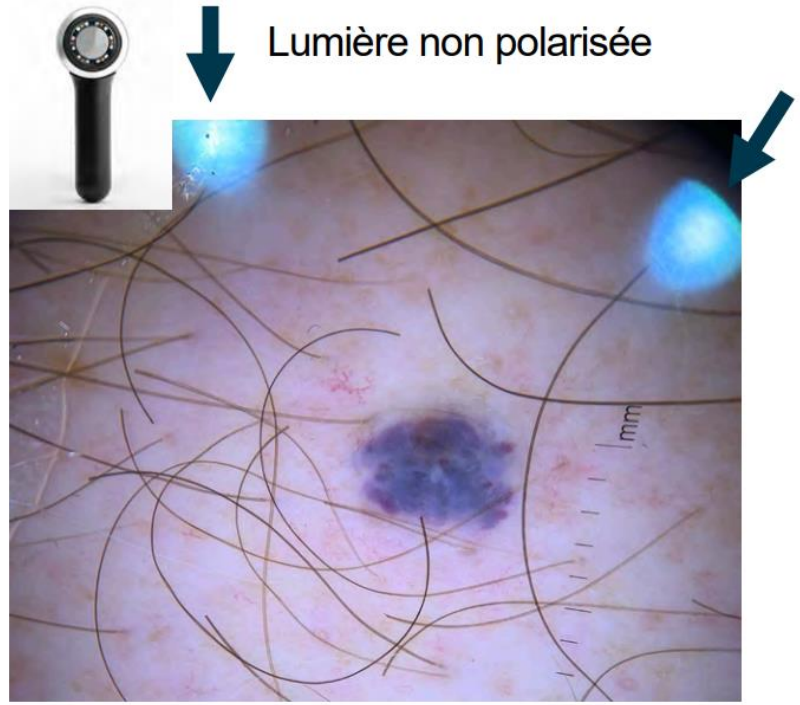

Lumière polarisée

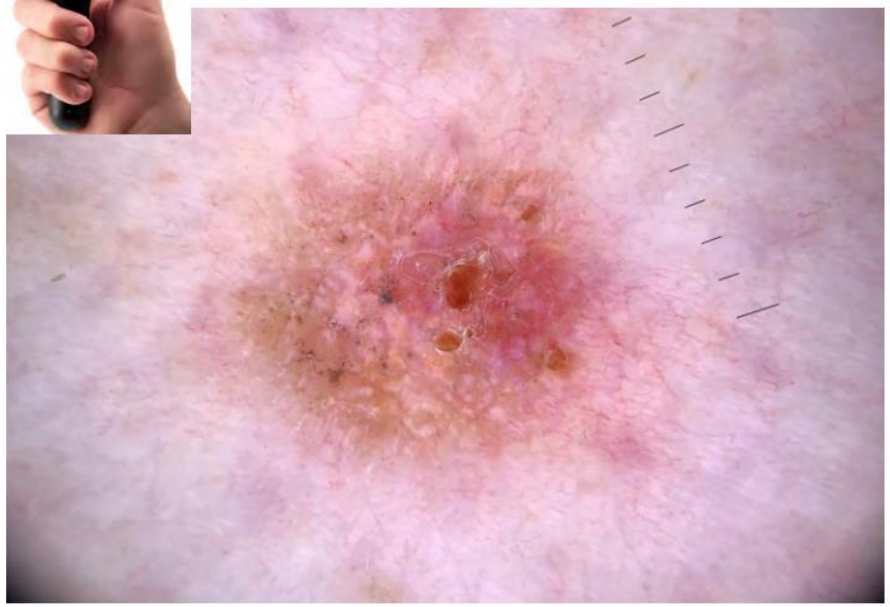

Lumière non polarisée

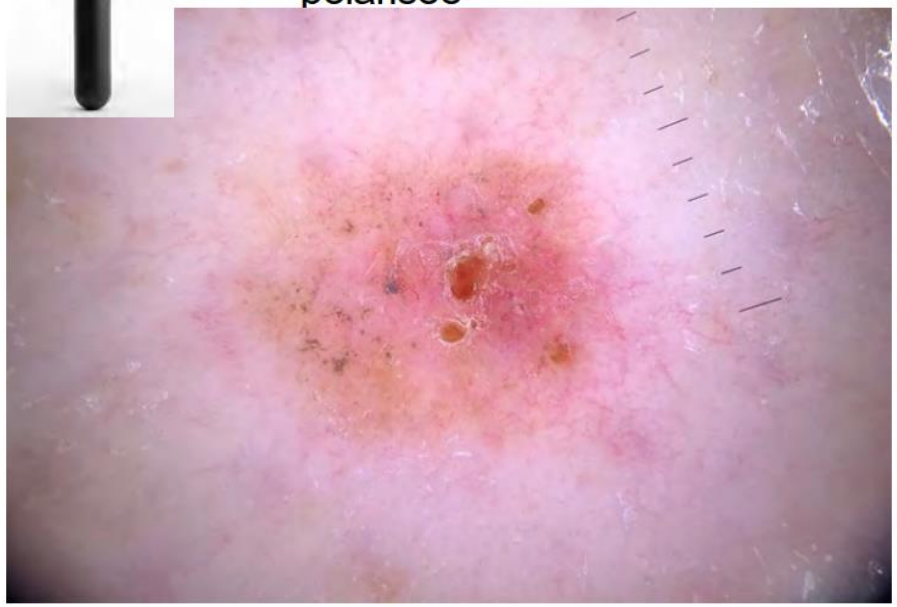

Les lésions bénignes

1. Fibromes
2. Kératoses sébor-rhéiques
3. angiomes

Dermatofibrome

Dermatofibrome

Réseau en nid d’abeille

Dermatofibrome

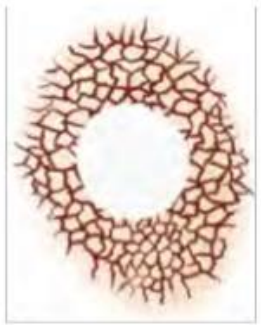

Réseau périphérique avec zone centrale blanche cicatricielle

Kératoses séborrhéiques

Aspect cérébriforme

Pseudo-kystes cornés et pseudo-comédons

Empreintes digitales

Couleur brune homogène avec bordure nette et mordillée

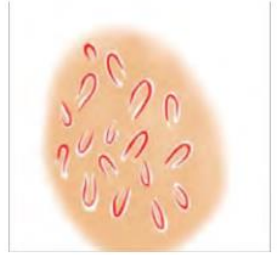

Vaisseaux en épingles à cheveux

Kératoses séborrhéiques

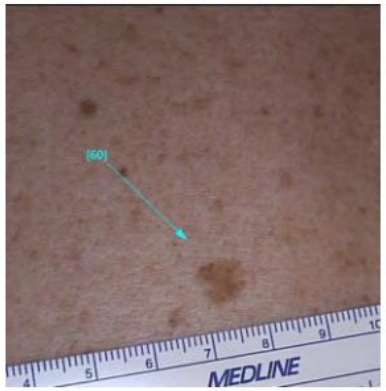

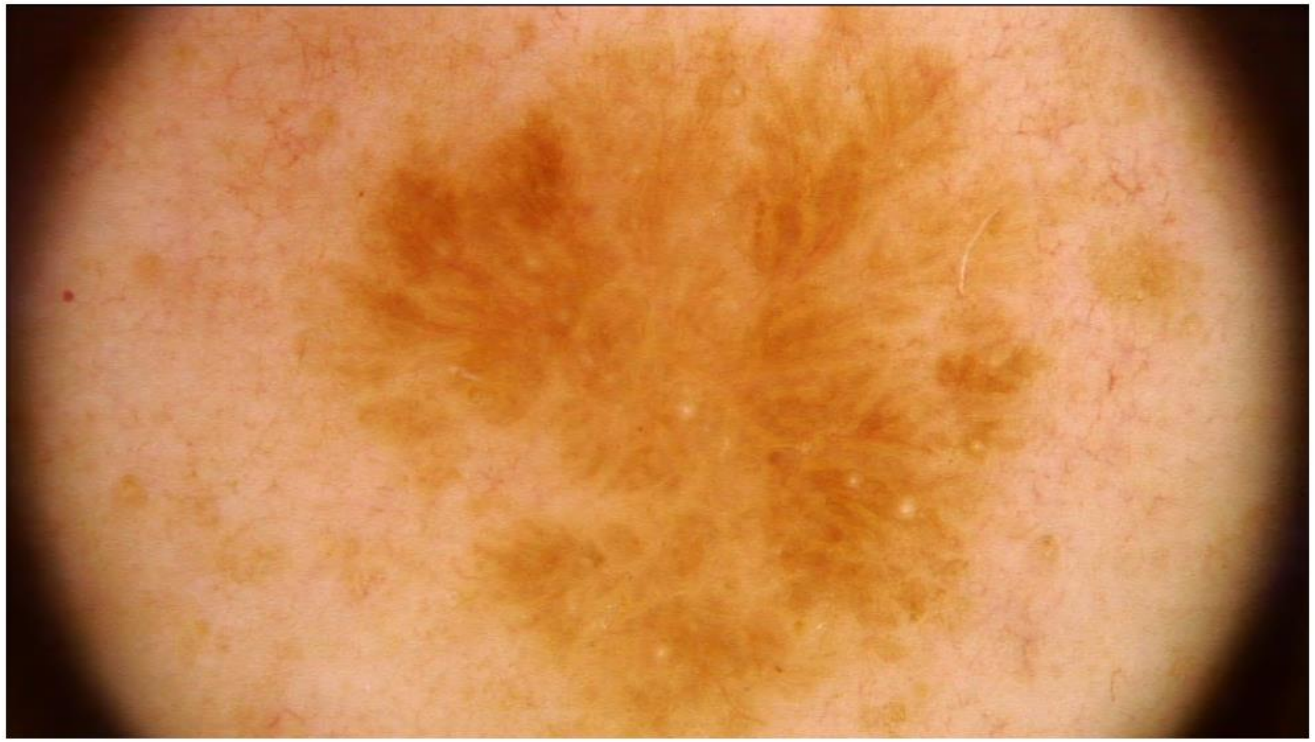

Aspect cérébriforme

Kératoses séborrhéiques

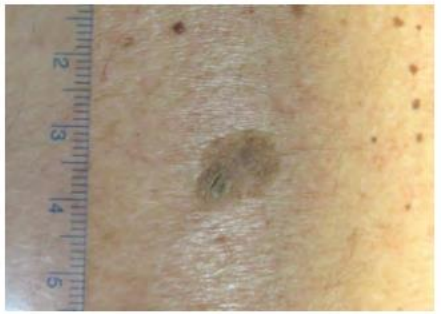

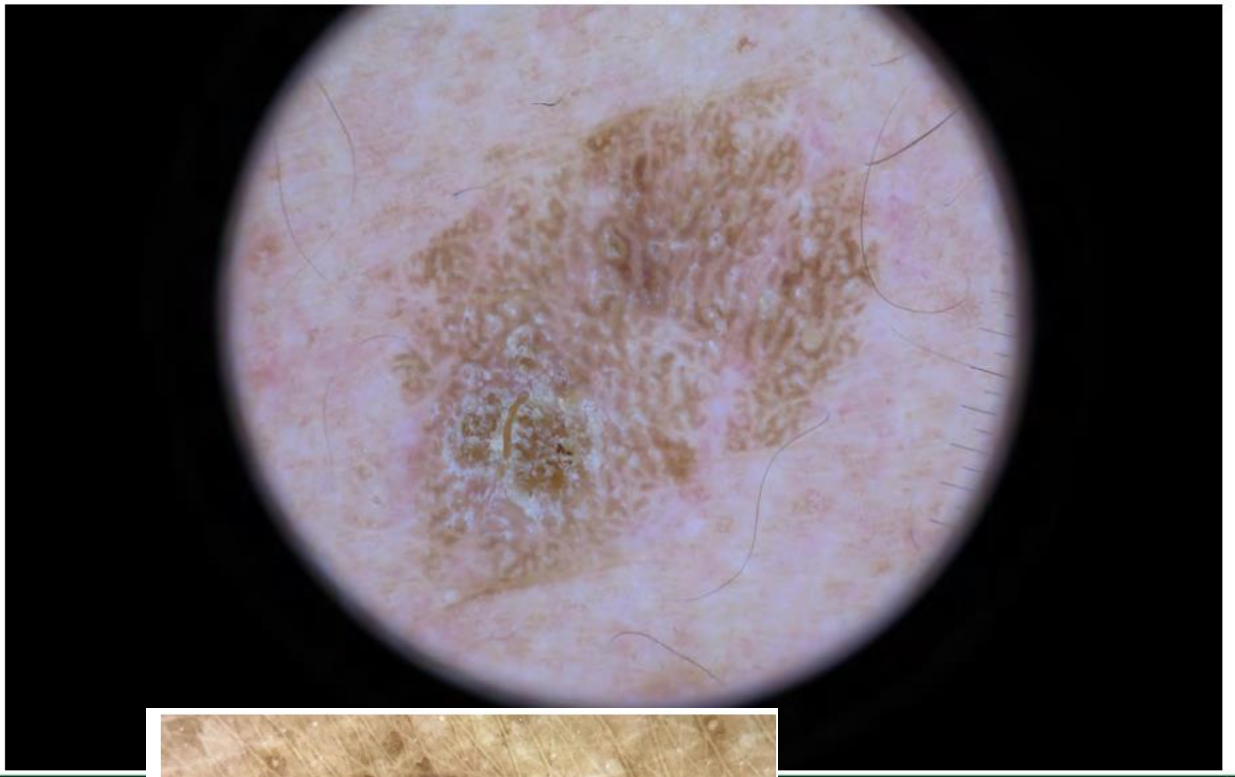

Aspect cérébriforme

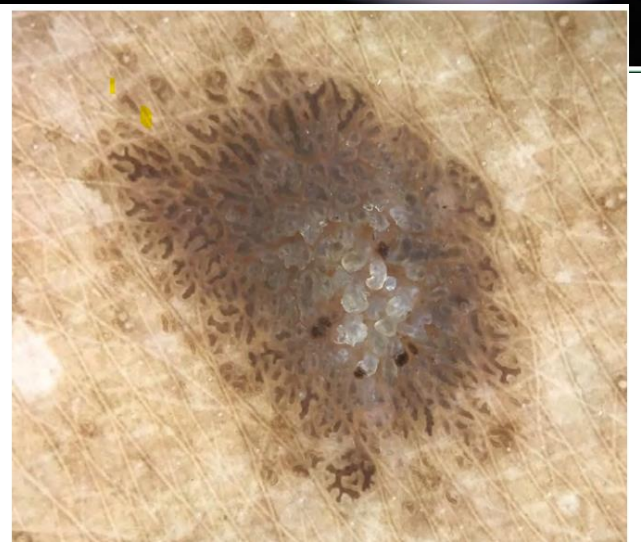

Kératose séborrhéique

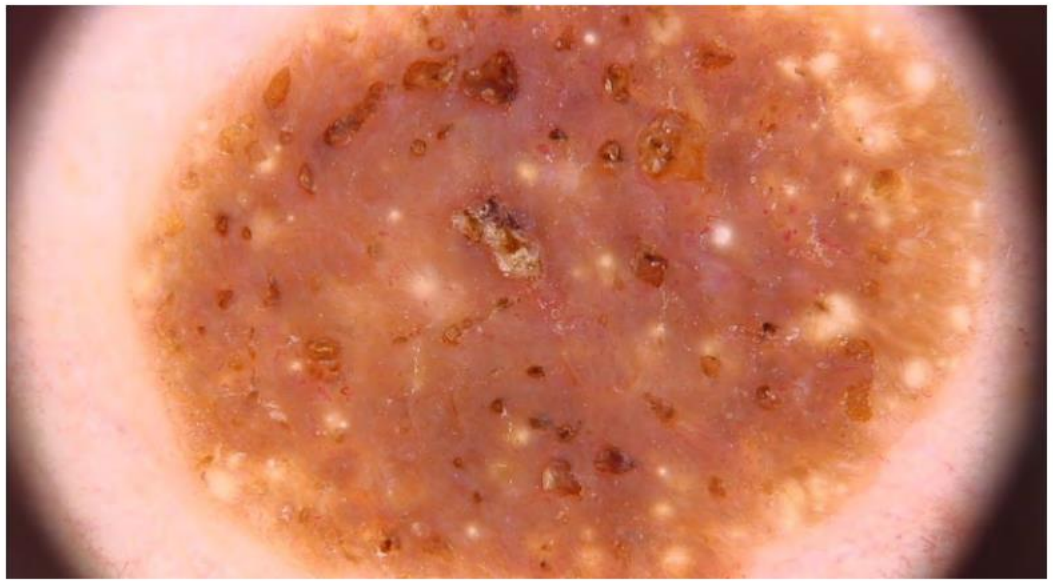

Pseudo-kystes cornés et pseudo-comédons

Kératose séborrhéique

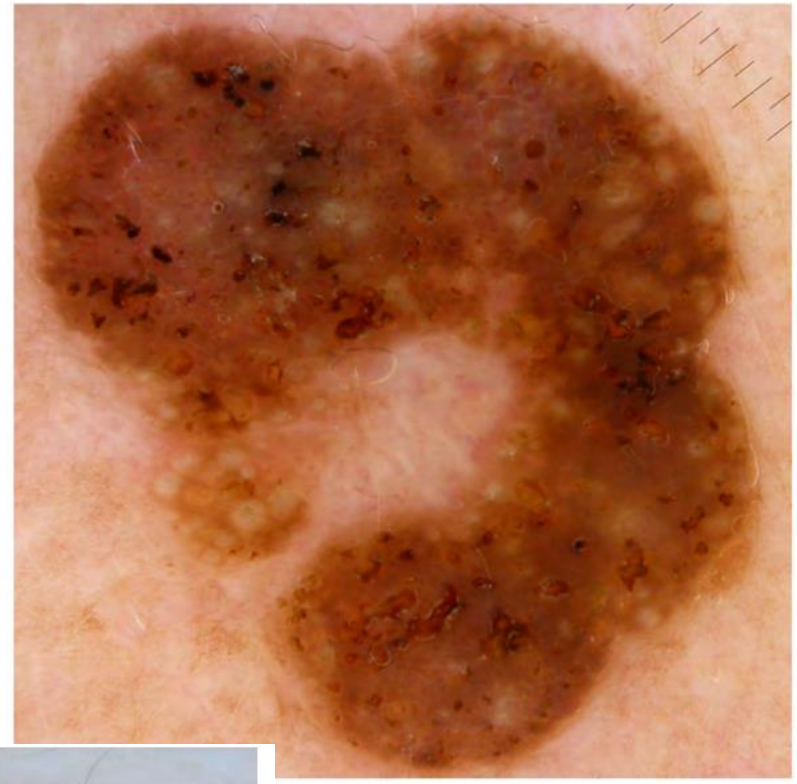

Pseudo-kystes cornés et pseudo-comédons

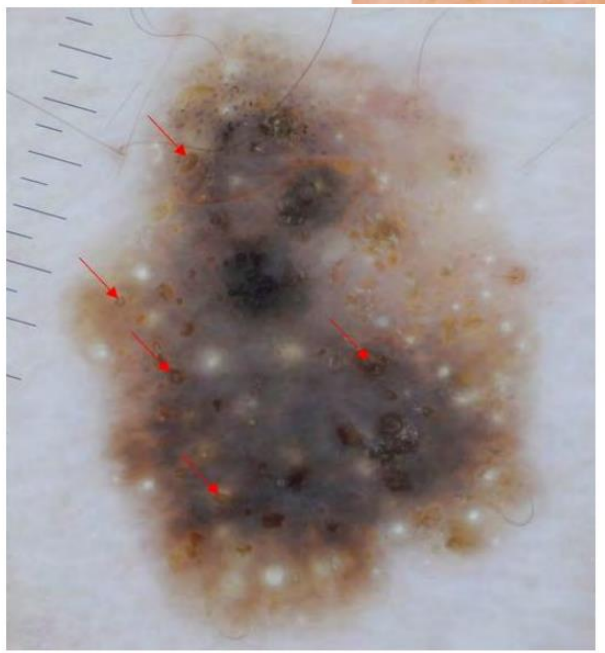

Kératose séborrhéique

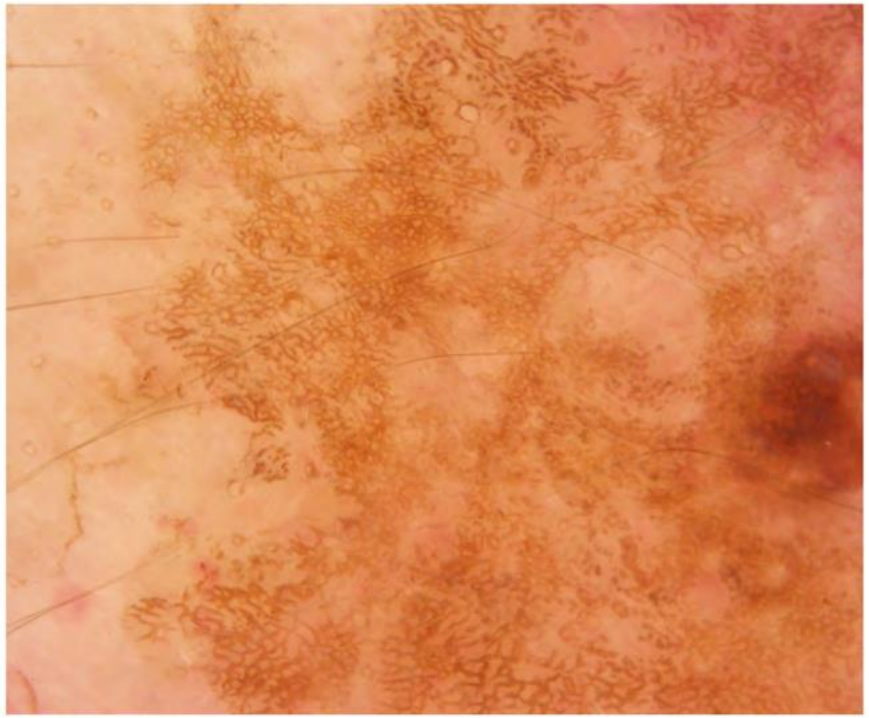

Empreintes digitales

Kératose séborrhéique

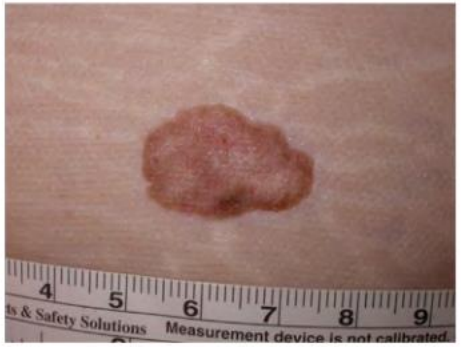

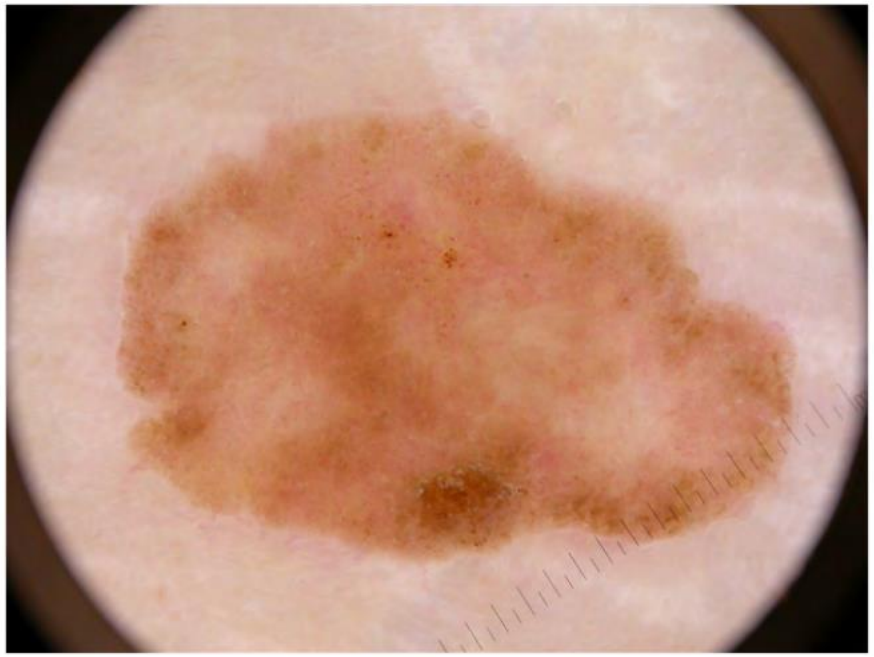

Couleur brune homogène avec bordure nette et mordillée

Kératose séborrhéique

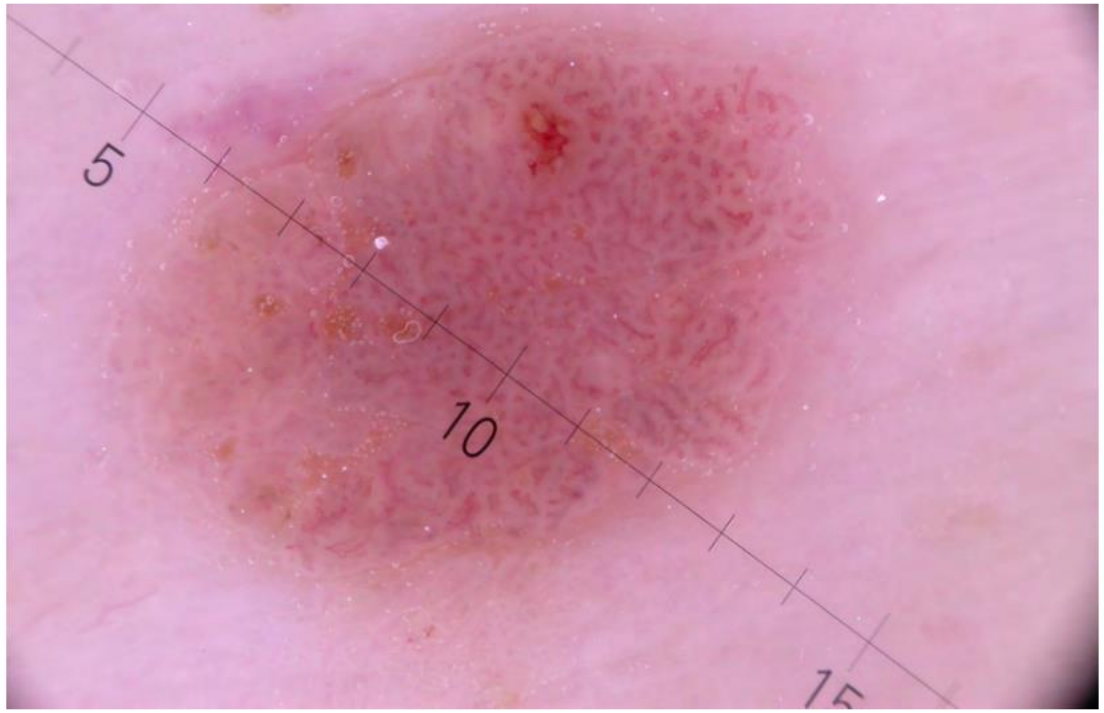

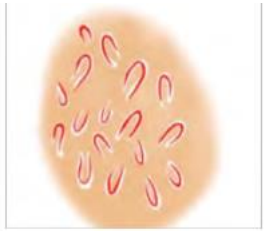

Vaisseaux en épingles à cheveux

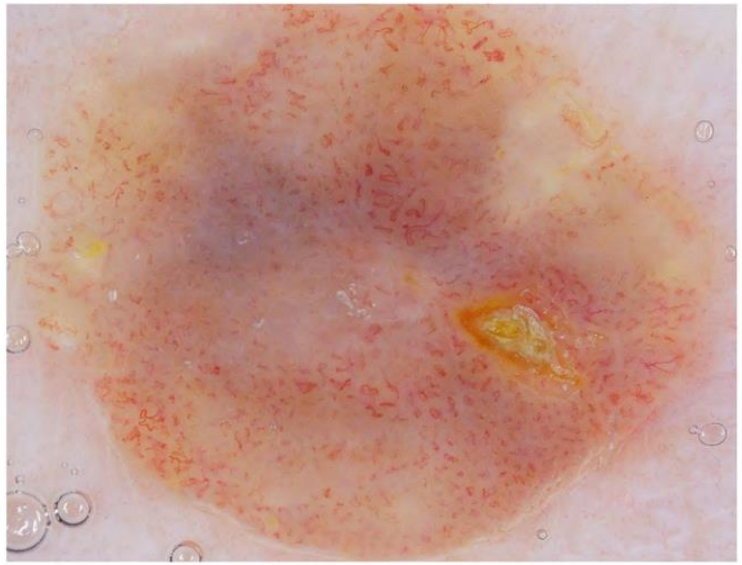

Angiome

Lacunes
rouges/violacées

Angiome

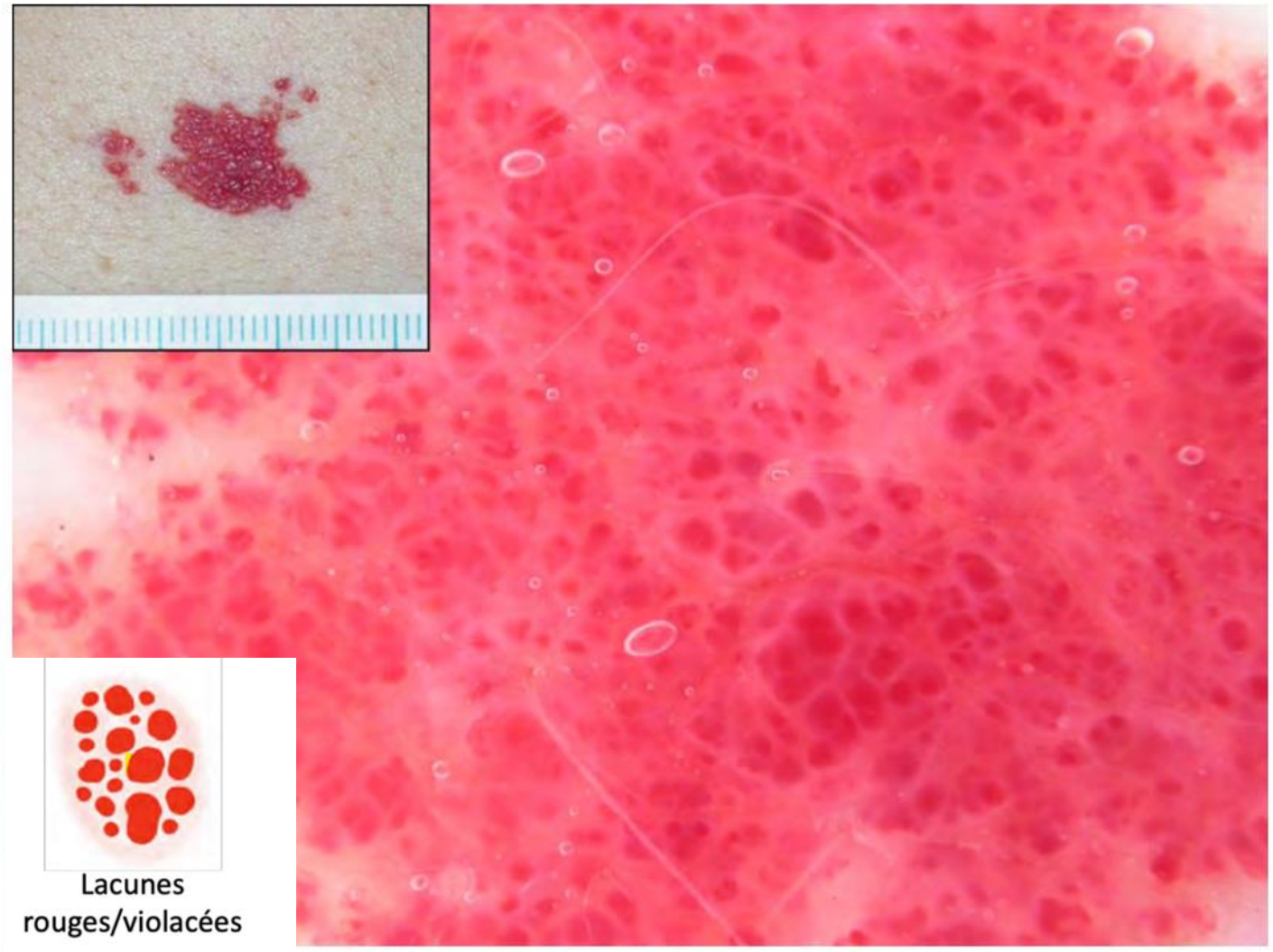

Angiome

Lacunes
rouges/violacées

Résumé des lésions bénignes

Lacunes rouges/violacées

Angiome

Réseau périphérique avec zone centrale blanche cicatricielle

Dermatofibrome

Aspect cérébriforme

Pseudo-kystes cornés et pseudo-comédons

Empreintes digitales

Couleur brune homogène avec bordure nette et mordillée

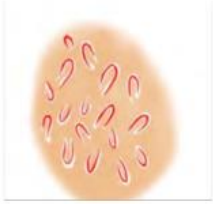

Vaisseaux en épingles à cheveux

Kératose séborrhéique

Le désordre architectural

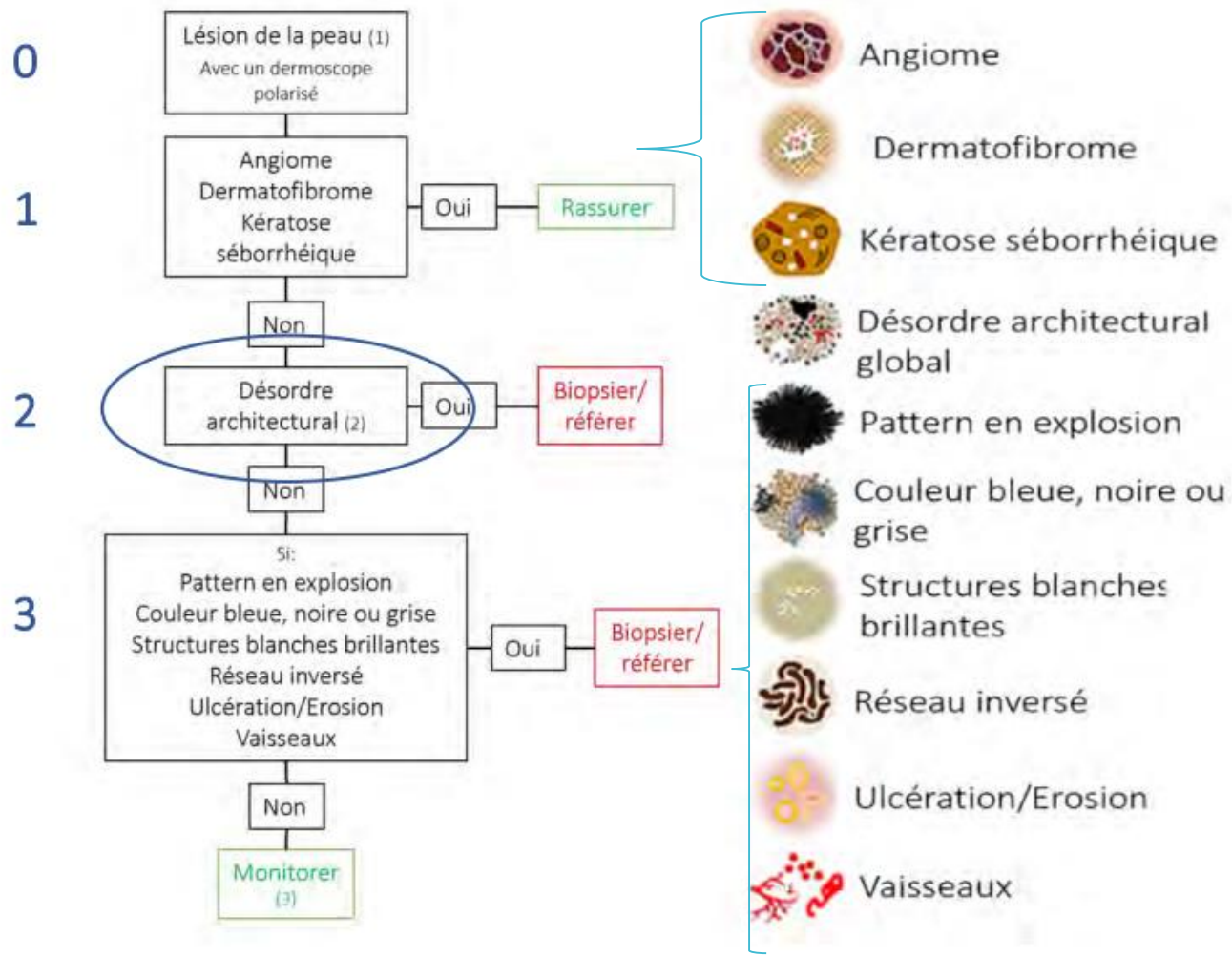
0
Lésion de la peau (1)
Avec un dermoscope polarisé
1
Angiome
Dermatofibrome
Kératose séborrhéique
Oui
Rassurer
Non
2
Désordre architectural (2)
Oui
Biopsier/ référer
Non
3
Si:
Pattern en explosion
Couleur bleue, noire ou grise
Structures blanches brillantes
Réseau inversé
Ulcération/Erosion
Vaisseaux
Oui
Biopsier/ référer
Non
Monitorer (3)
Angiome
Dermatofibrome
Kératose séborrhéique
Désordre architectural global
Pattern en explosion
Couleur bleue, noire ou grise
Structures blanches brillantes
Réseau inversé
Ulcération/Erosion
Vaisseaux

Désordre architectural

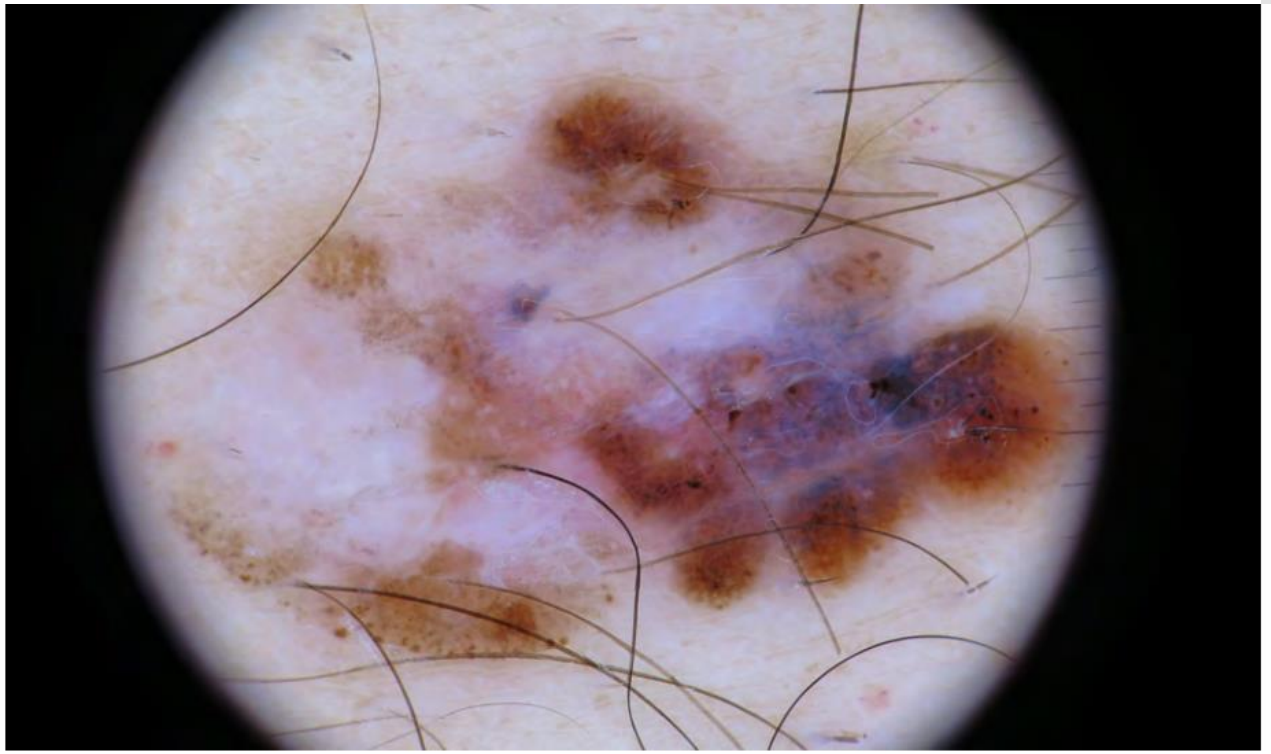

Désordre architectural

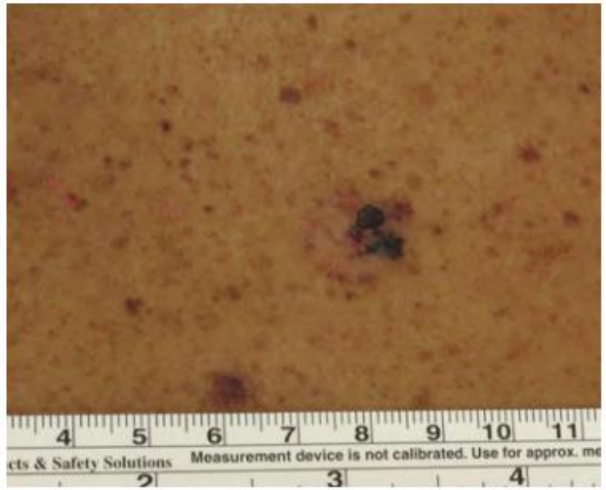

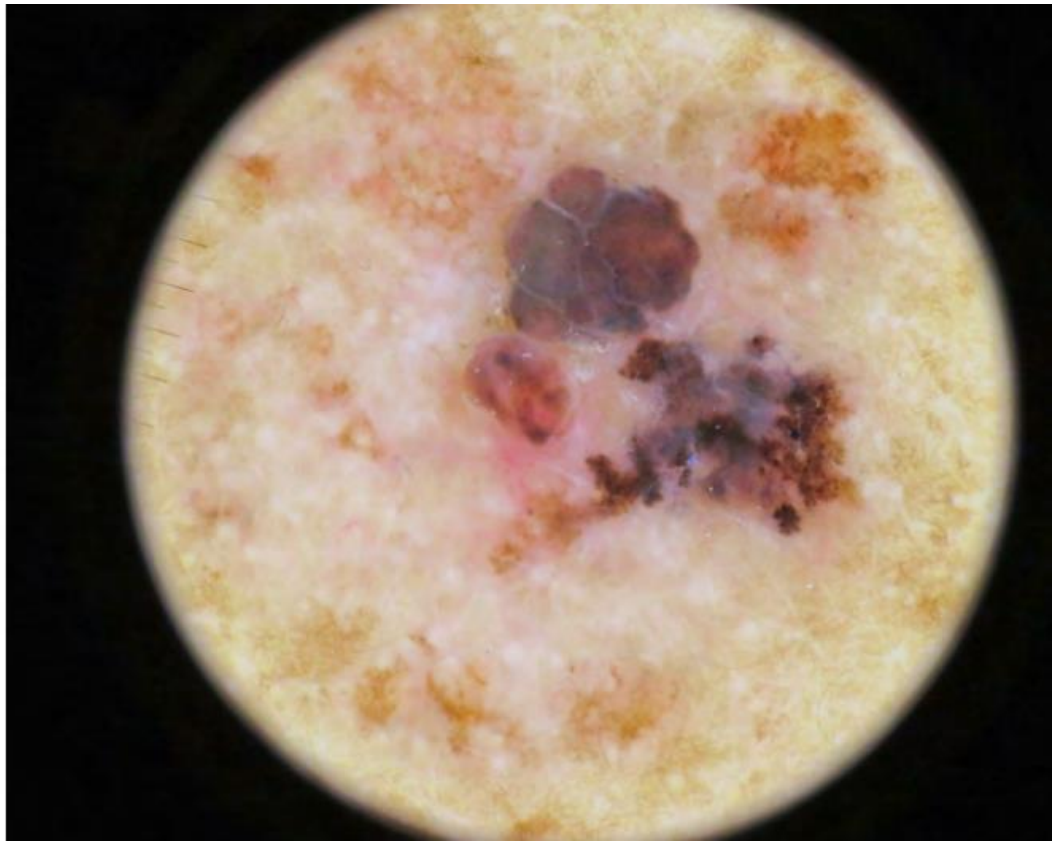

Autres critères de malignité

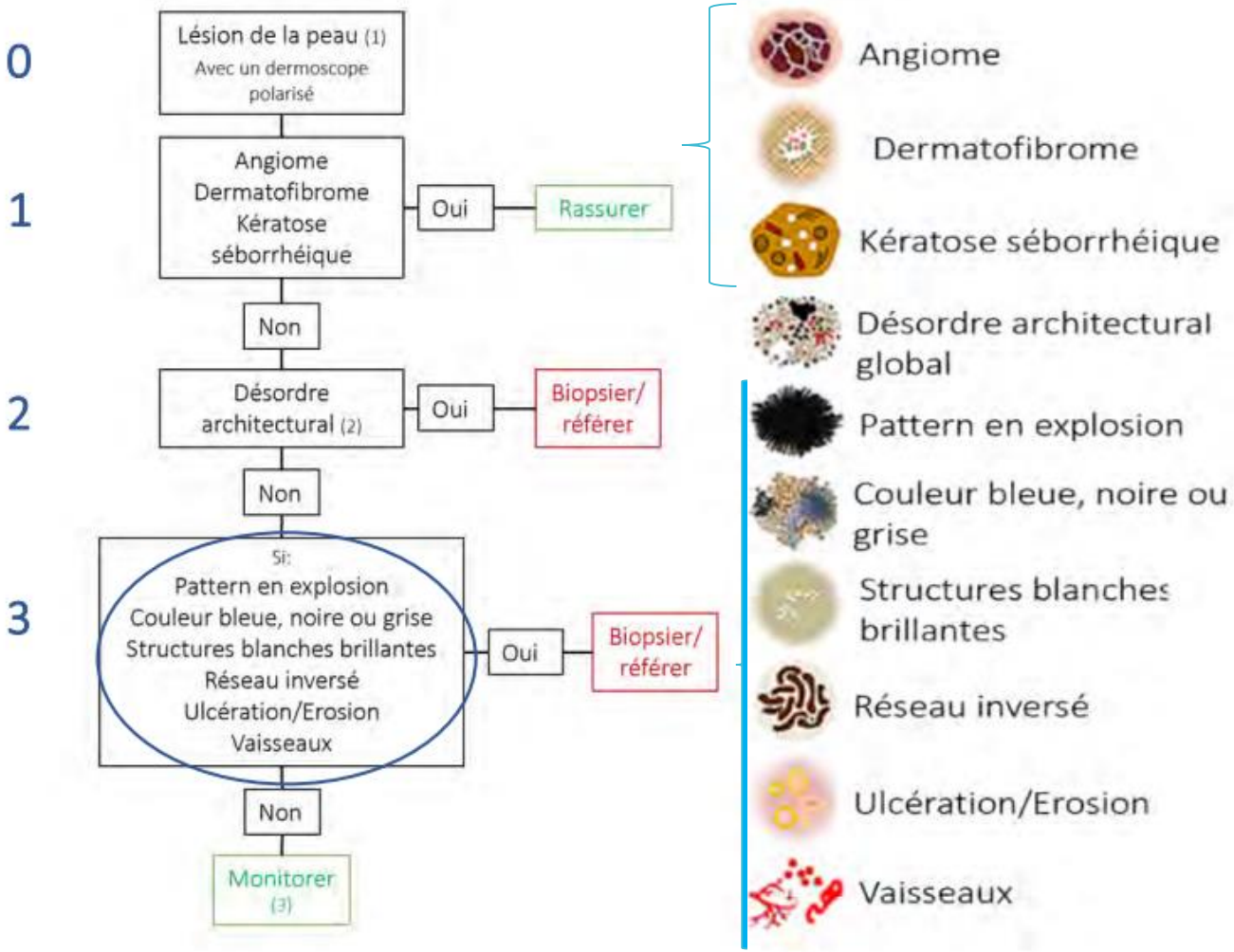
0
Lésion de la peau (1)
Avec un dermoscope polarisé
1
Angiome
Dermatofibrome
Kératose séborrhéique
Oui
Rassurer
Non
2
Désordre architectural (2)
Oui
Biopsier/ référer
Non
3
Si:
Pattern en explosion
Couleur bleue, noire ou grise
Structures blanches brillantes
Réseau inversé
Ulcération/Erosion
Vaisseaux
Oui
Biopsier/ référer
Non
Monitorer (3)
Angiome
Dermatofibrome
Kératose séborrhéique
Désordre architectural global
Pattern en explosion
Couleur bleue, noire ou grise
Structures blanches brillantes
Réseau inversé
Ulcération/Erosion
Vaisseaux

Patron en explosion

Patron en explosion

Couleur bleue noire grise

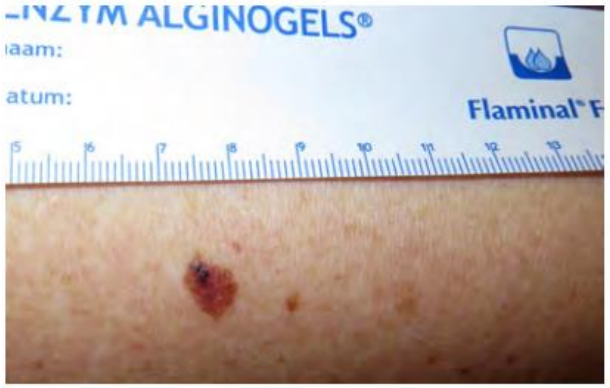

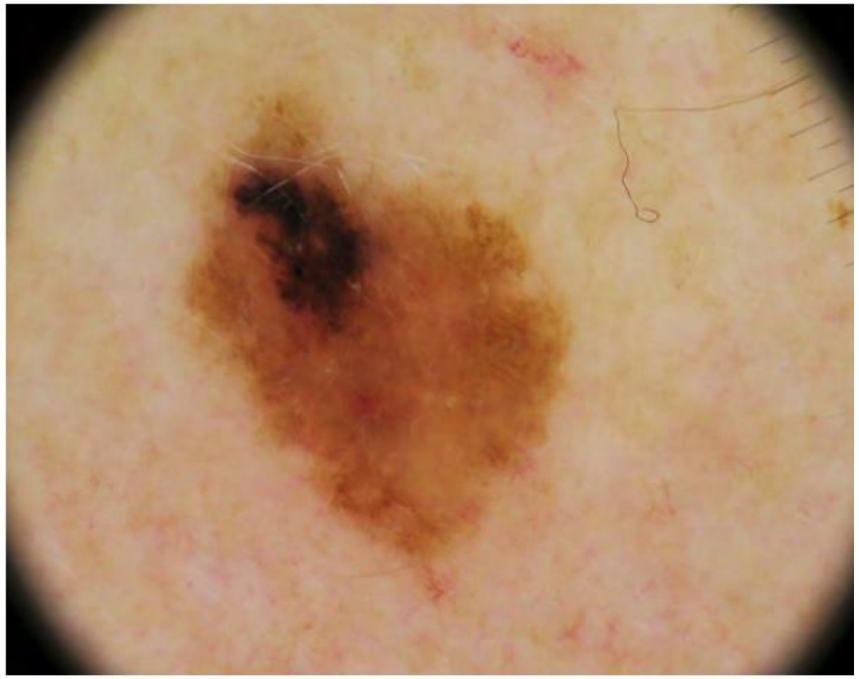

Couleur bleue noire grise

Couleur bleue noire grise

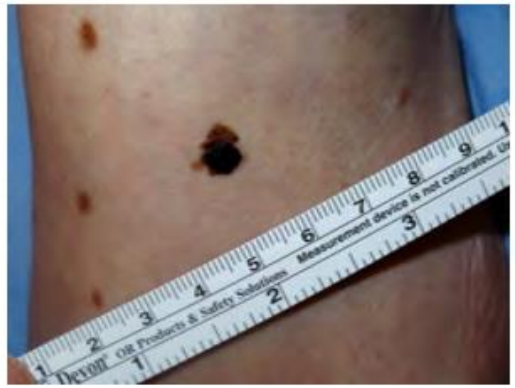

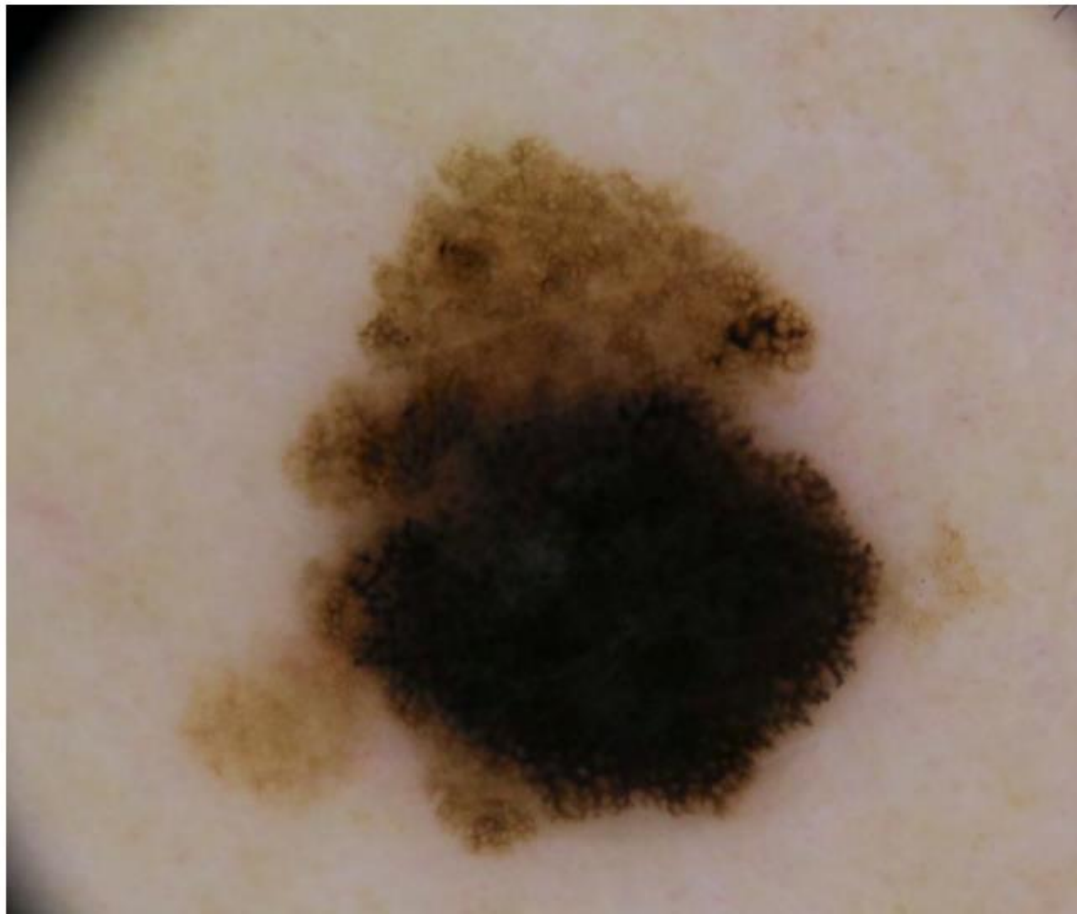

Couleur bleue noire grise

Couleur bleue noire grise

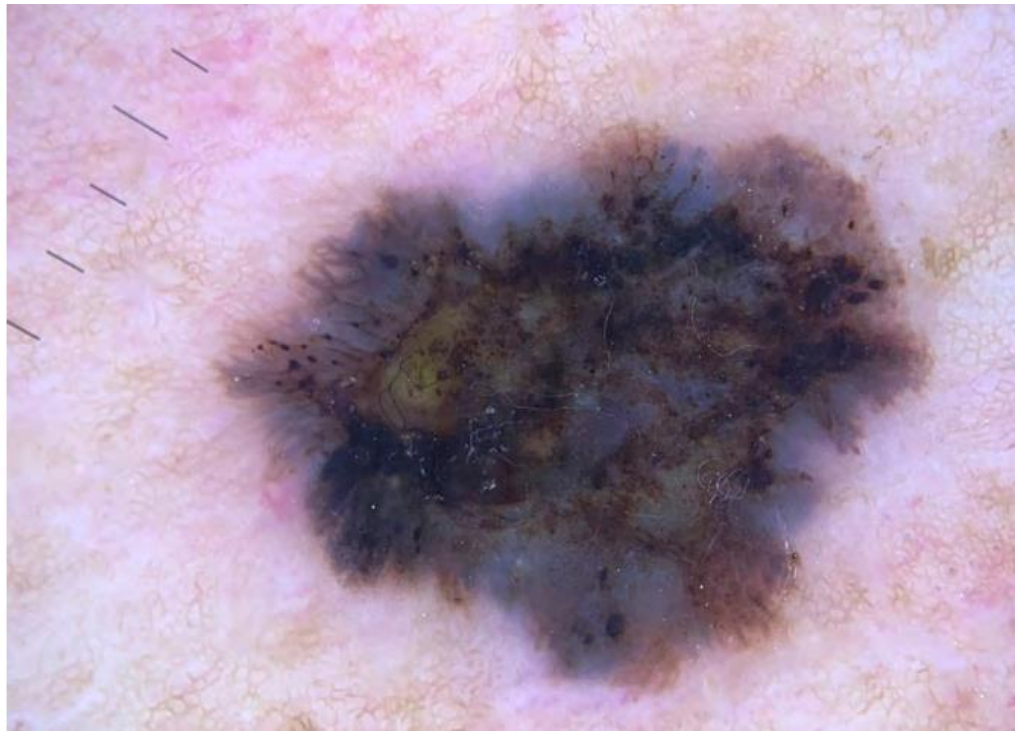

Couleur bleue noire grise

Couleur bleue noire grise

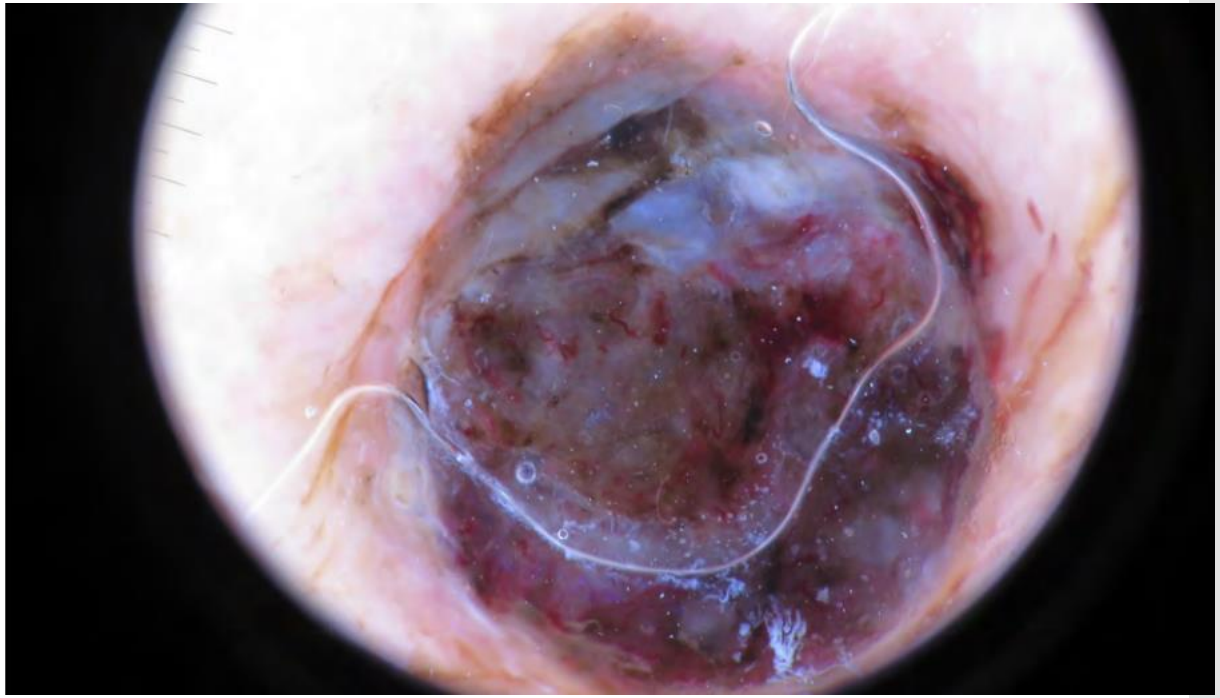

Couleur bleue noire grise

Structures blanches brillantes

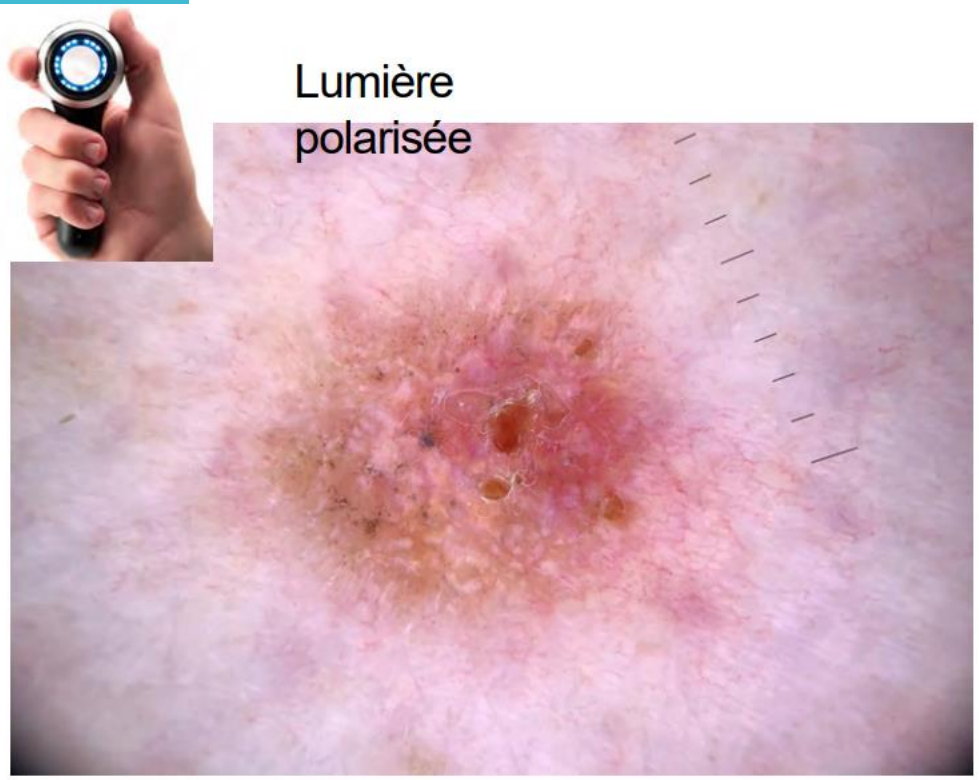

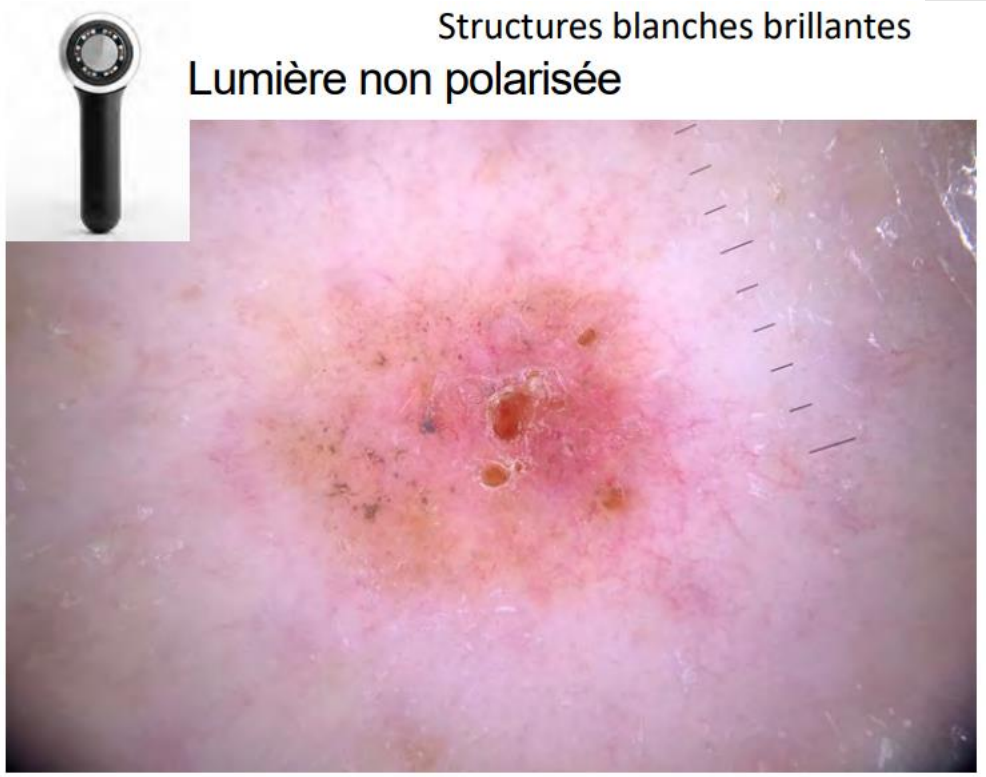

Structures blanches brillantes

Différentes structures blanches brillantes

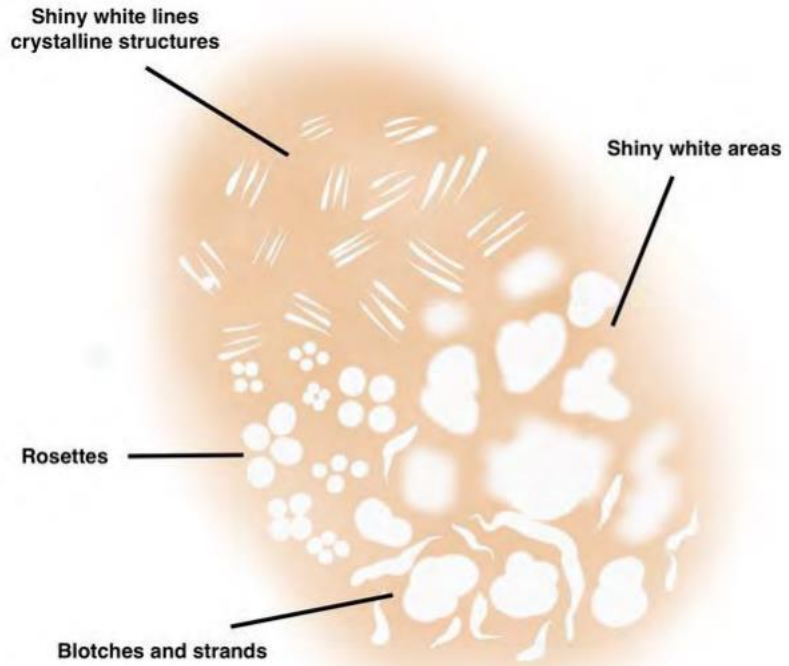

Structures blanches brillantes

Structures blanches brillantes

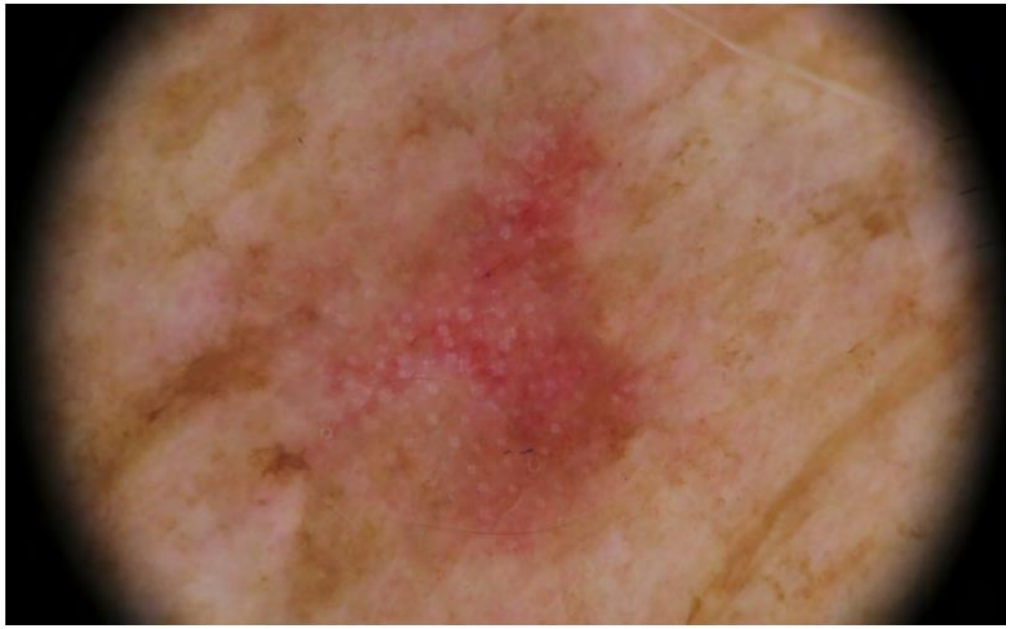

Structures blanches brillantes

Structures blanches brillantes

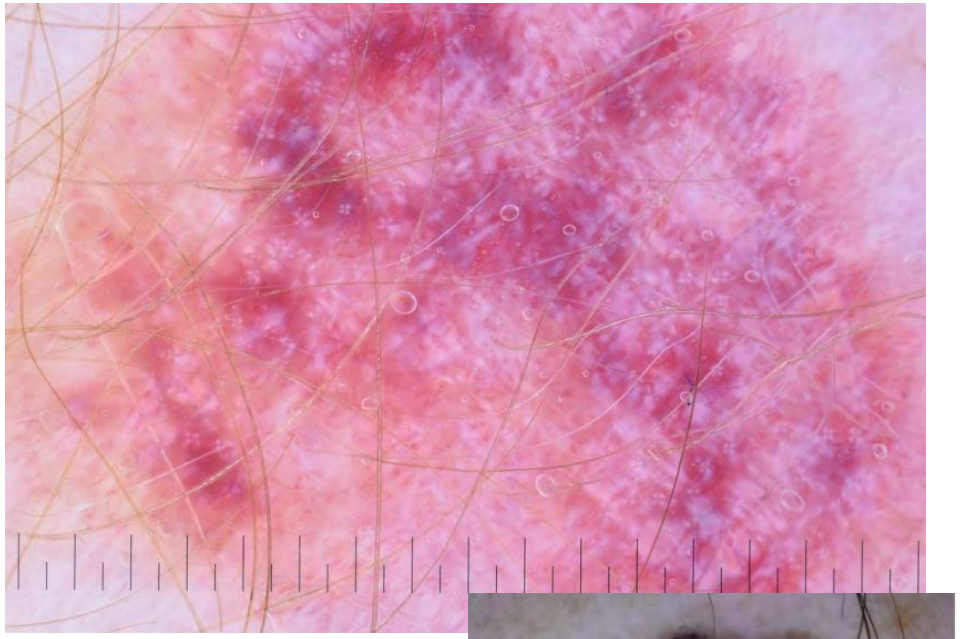

Structures blanches brillantes

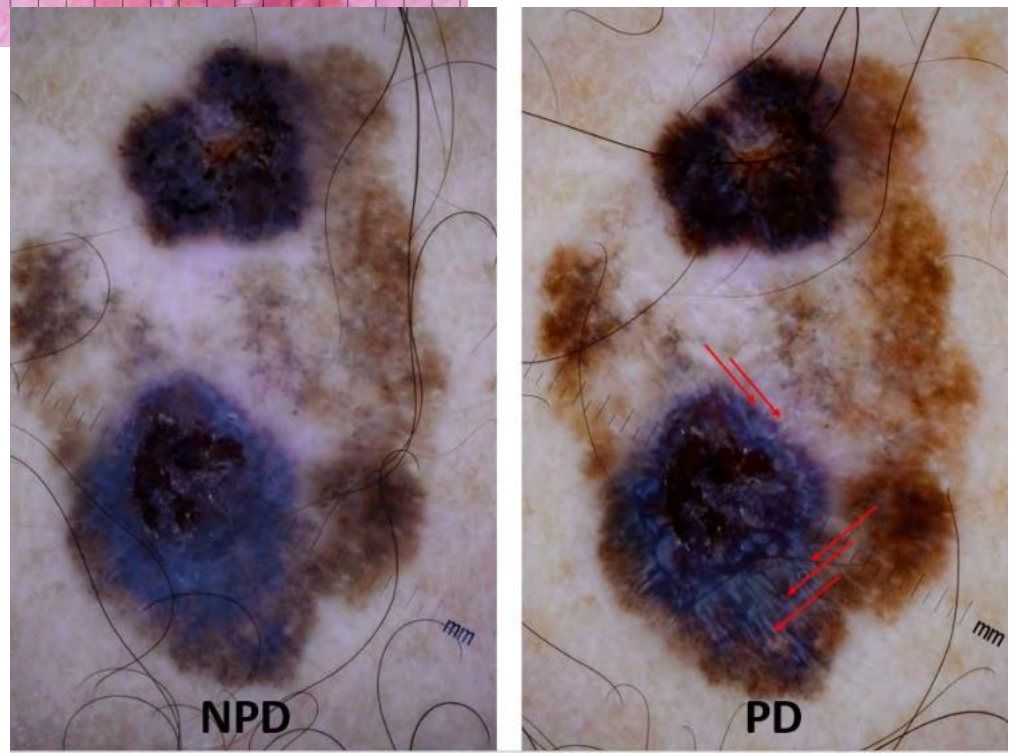

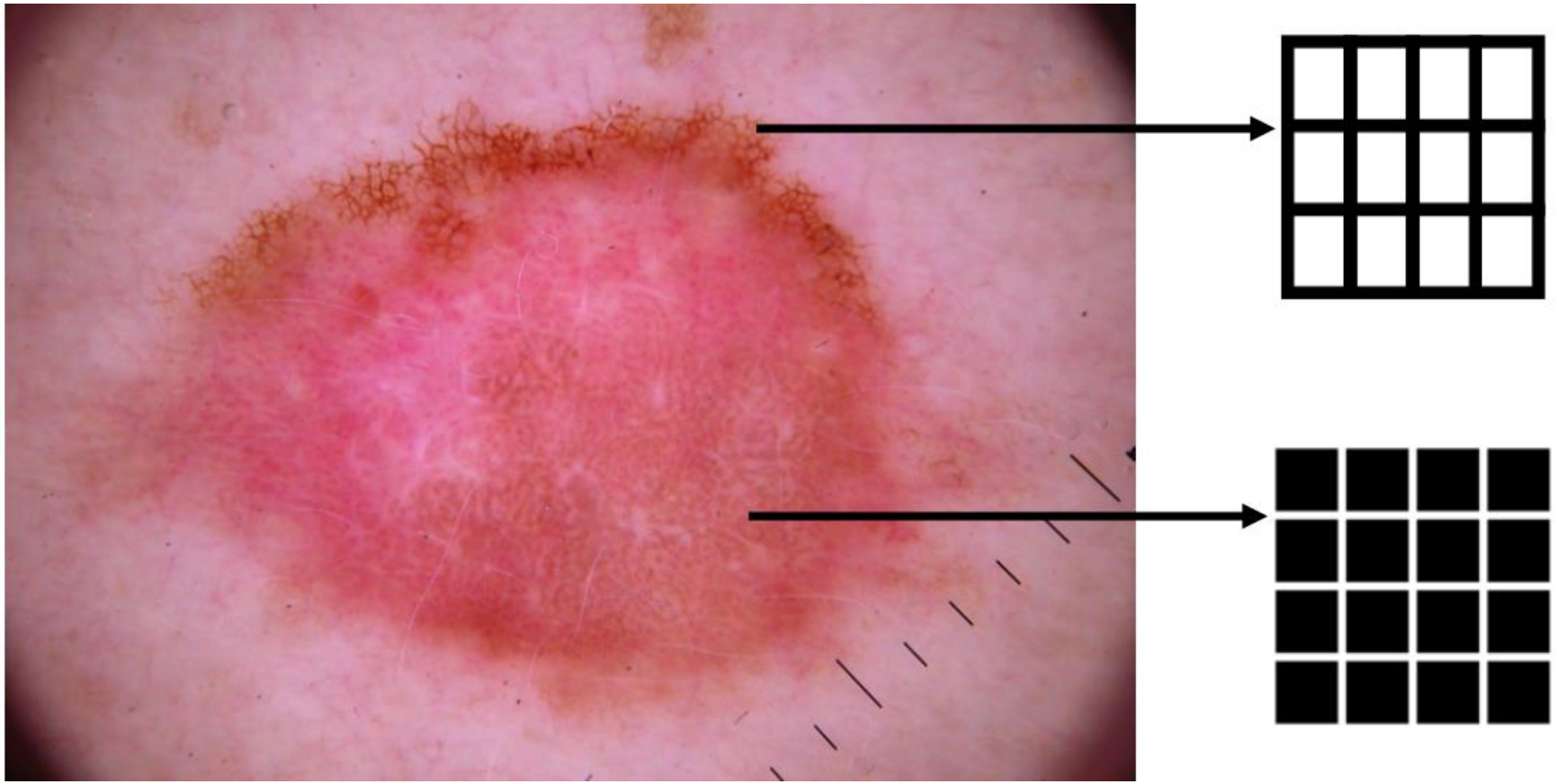

Réseau inversé

Réseau inversé

Réseau inversé

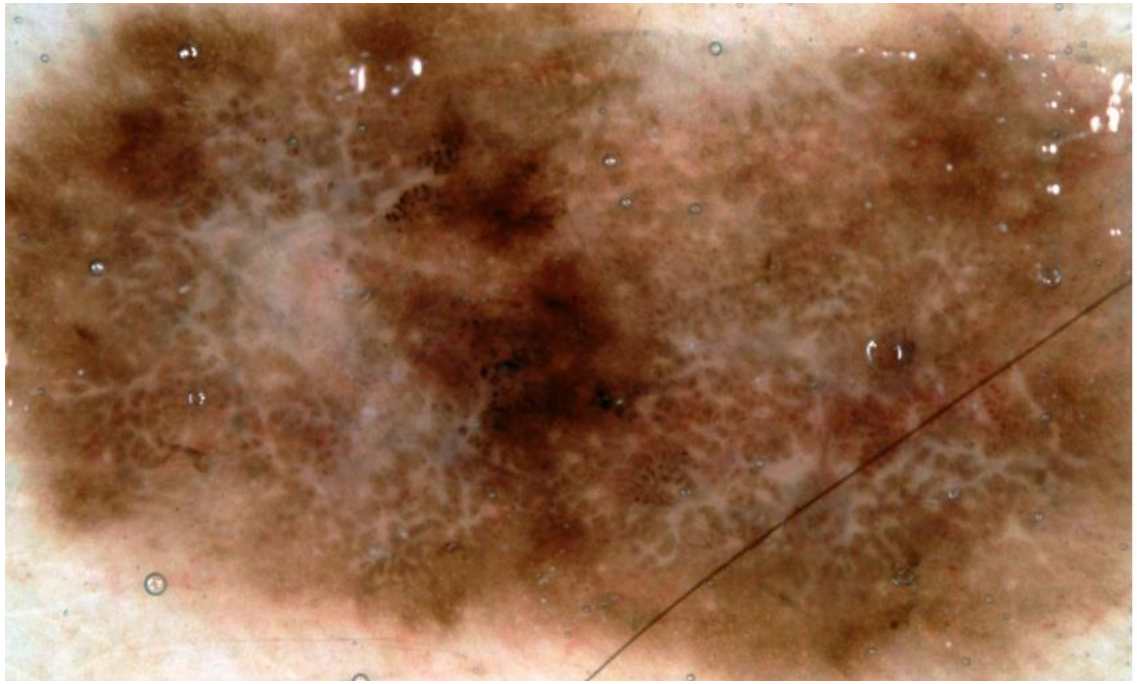

Réseau inversé

Ulcération érosion

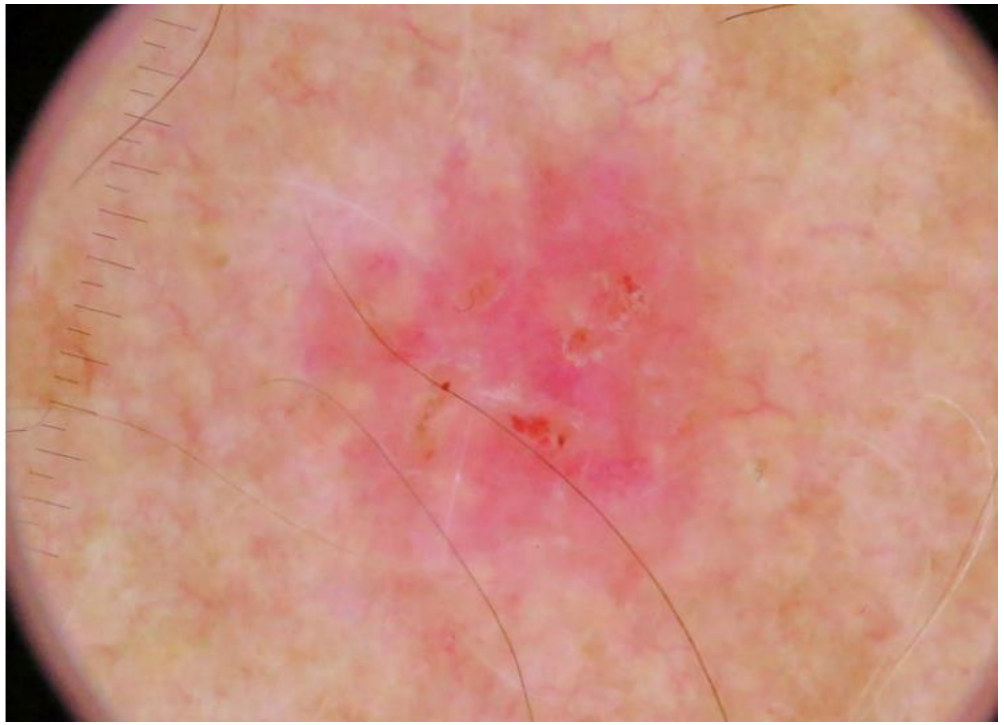

Ulcération/érosion

Ulcération érosion

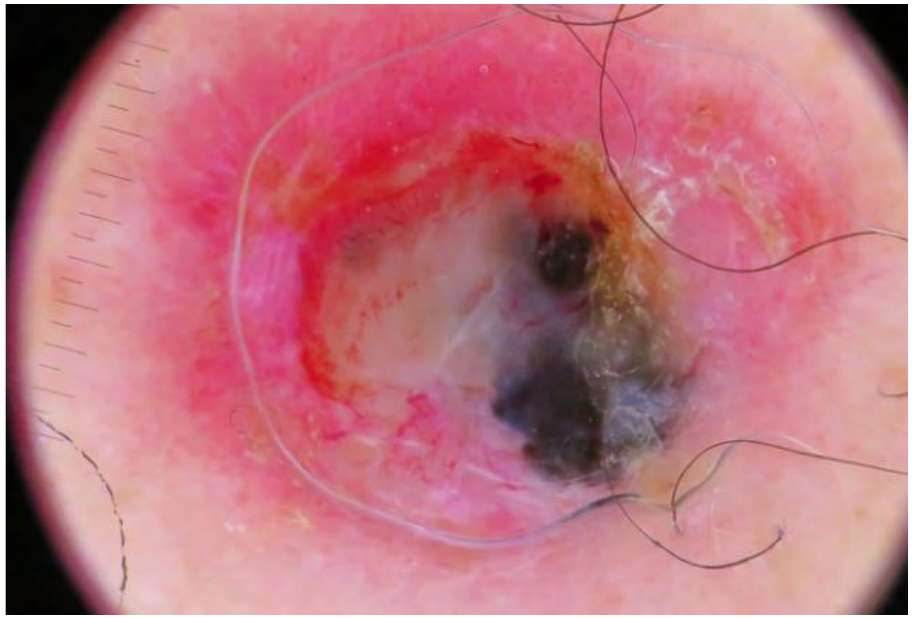

Ulcération/érosion

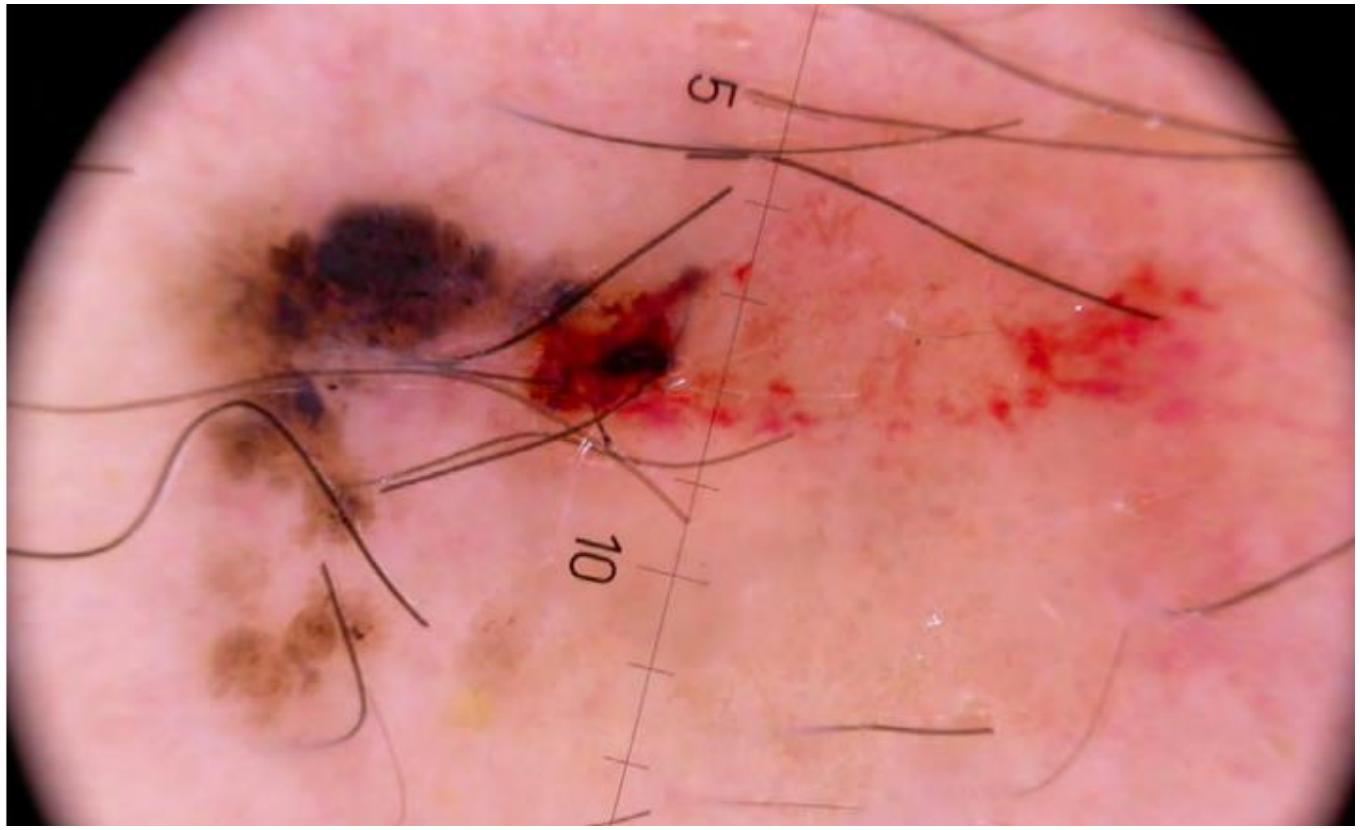

Ulcération érosion

Ulcération/érosion

Vaisseaux

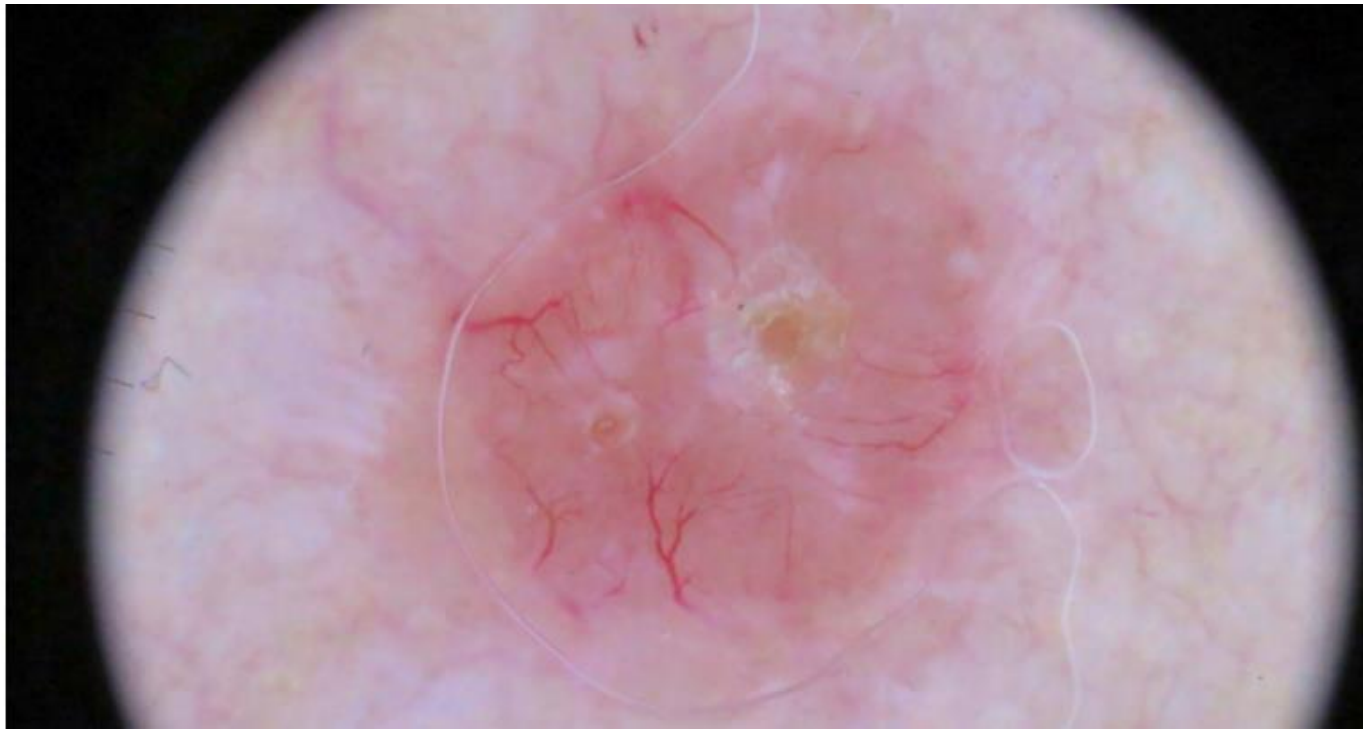

Vaisseaux

Vaisseaux

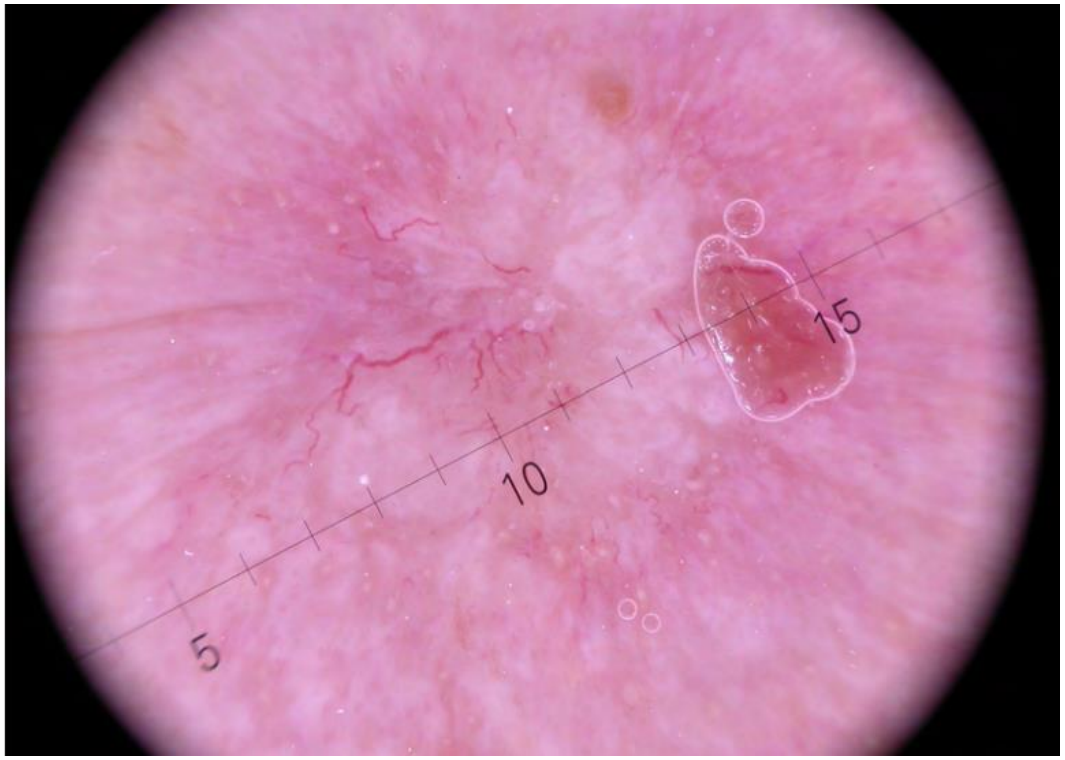

Vaisseaux

Vaisseaux

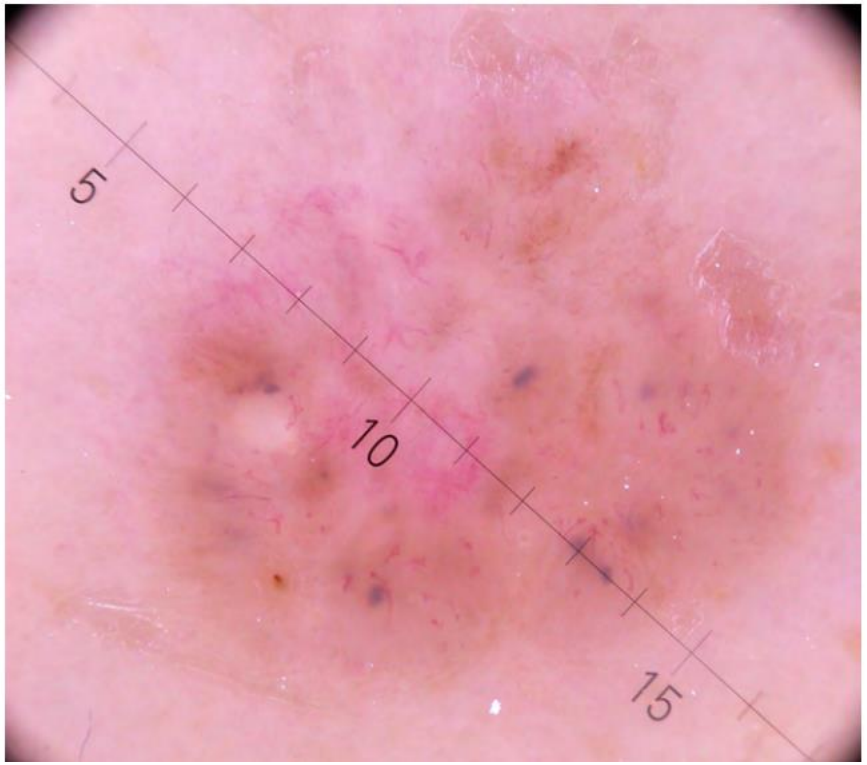

Vaisseaux

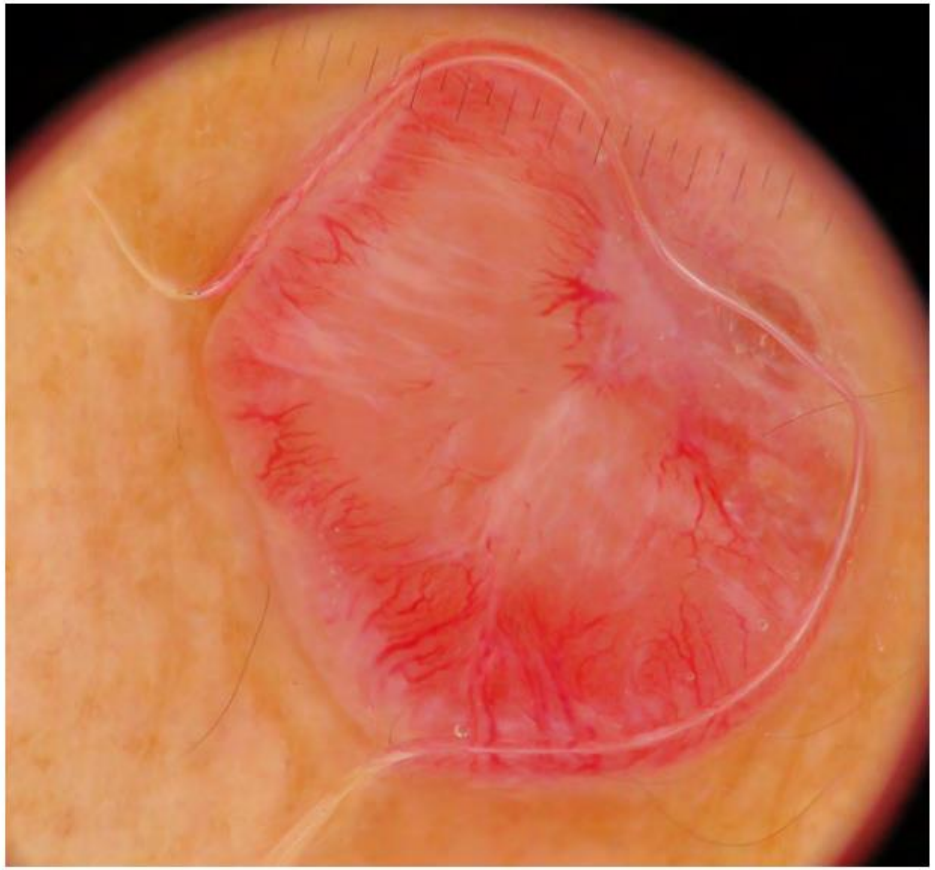

Résumé des autres critères de malignité

Couleur bleue noire grise

Patron en explosion

Structures blanches brillantes

Réseau inversé

Ulcération/érosion

Vaisseaux

Autres applications

Gale

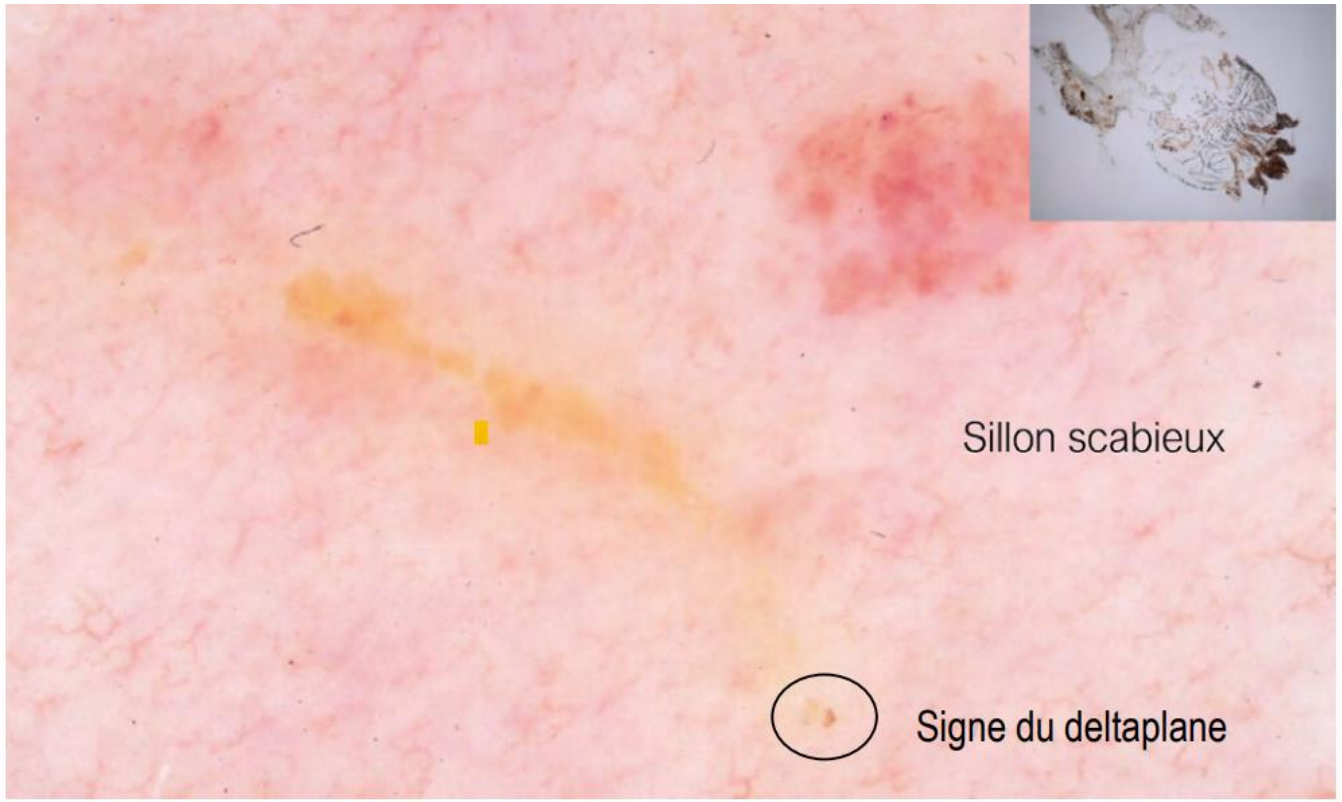

Traitements de la gale

- ne plus prescrire de Zalvor (70% de résistance en Belgique)

- 1er choix : Ivermectine (2 cures espacées d'une semaine, 1 Comp/ 15KG, à jeûn 2 HEURES AVANT ET 2 HEURES APRèS !

- prurit persistant : benzoate de benzyl 30%

prednisolone 0.5%

émulsion au cétomacrogol ad 300 ml

- traitement literie et vêtements

Tiques

Pédiculose

Quizz

Pseudo-kystes cornés et pseudo-comédons

Kératose séborrhéique

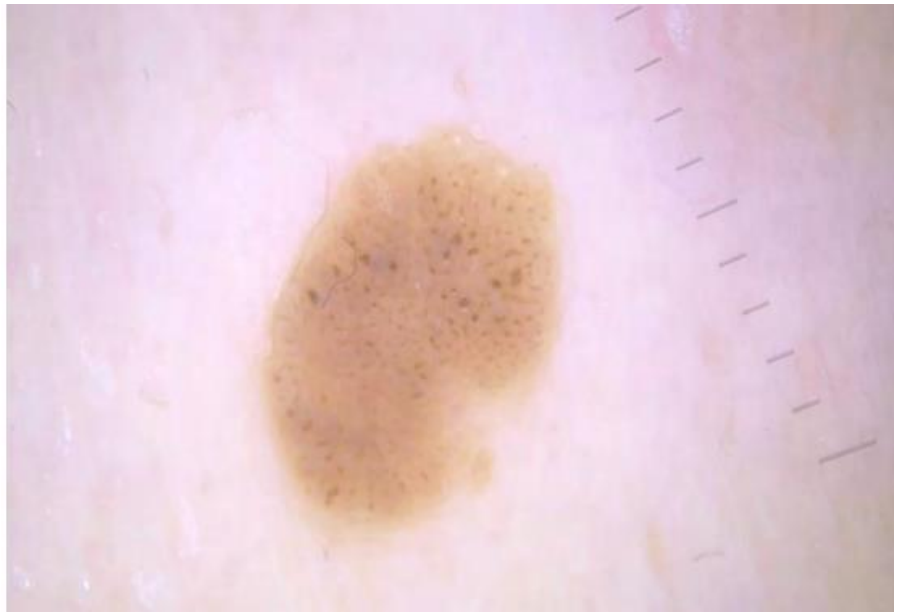

Patron en explosion

Mélanome (de Spitz)

Carcinome basocellulaire pigmenté

Lacunes
rouges/violacées

Angiome

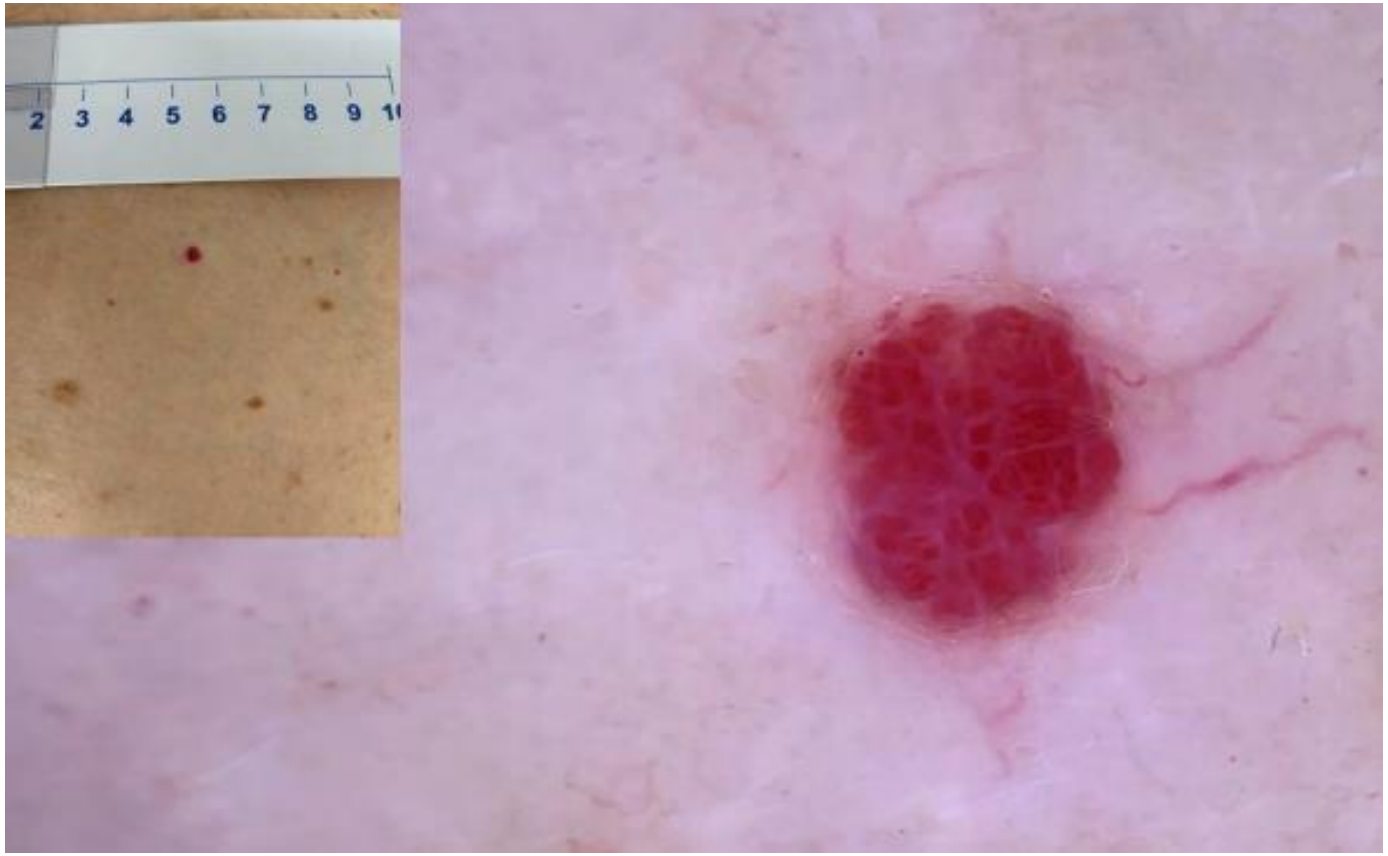

Kératose séborrhéique

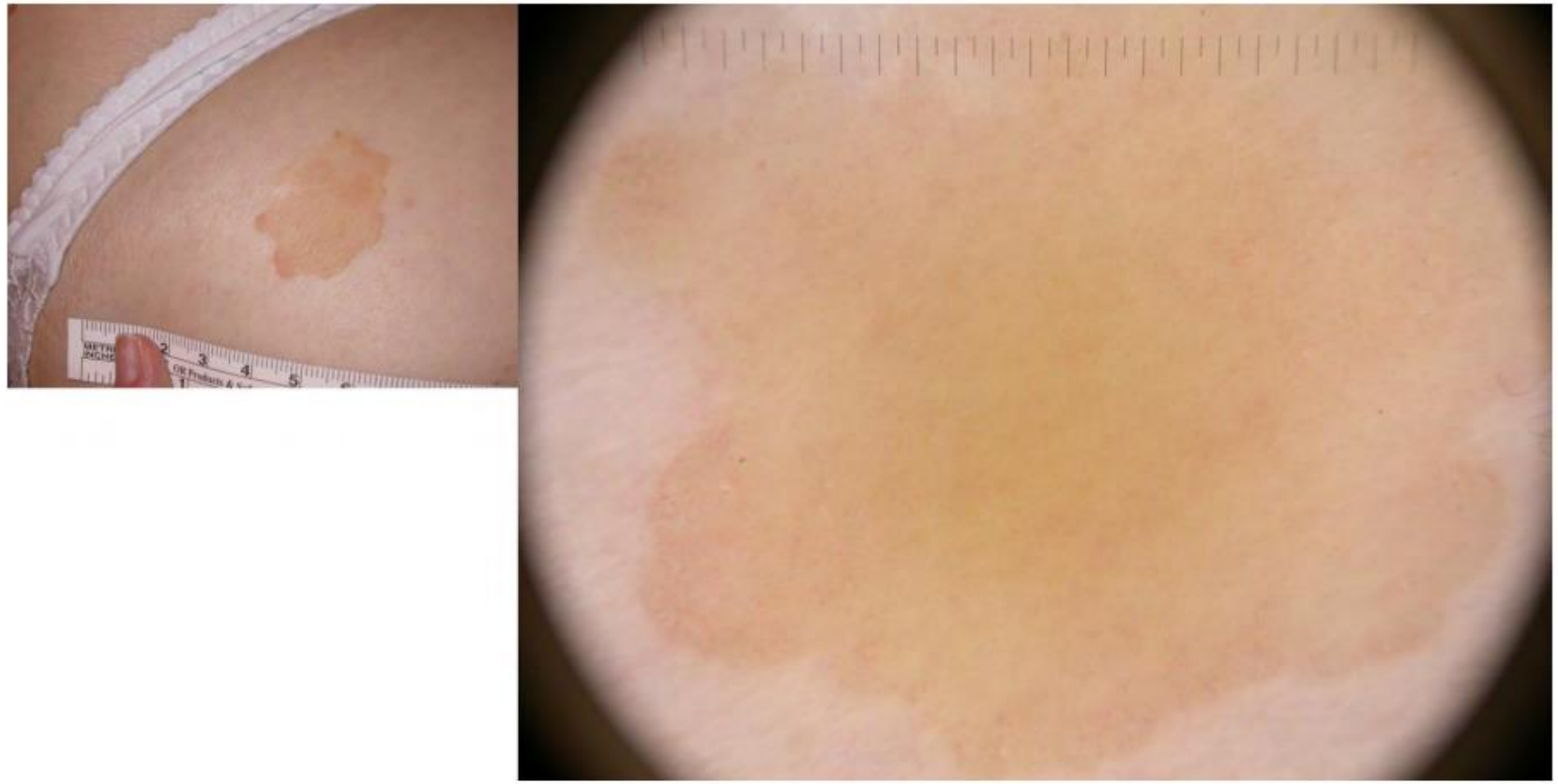

Mélanome

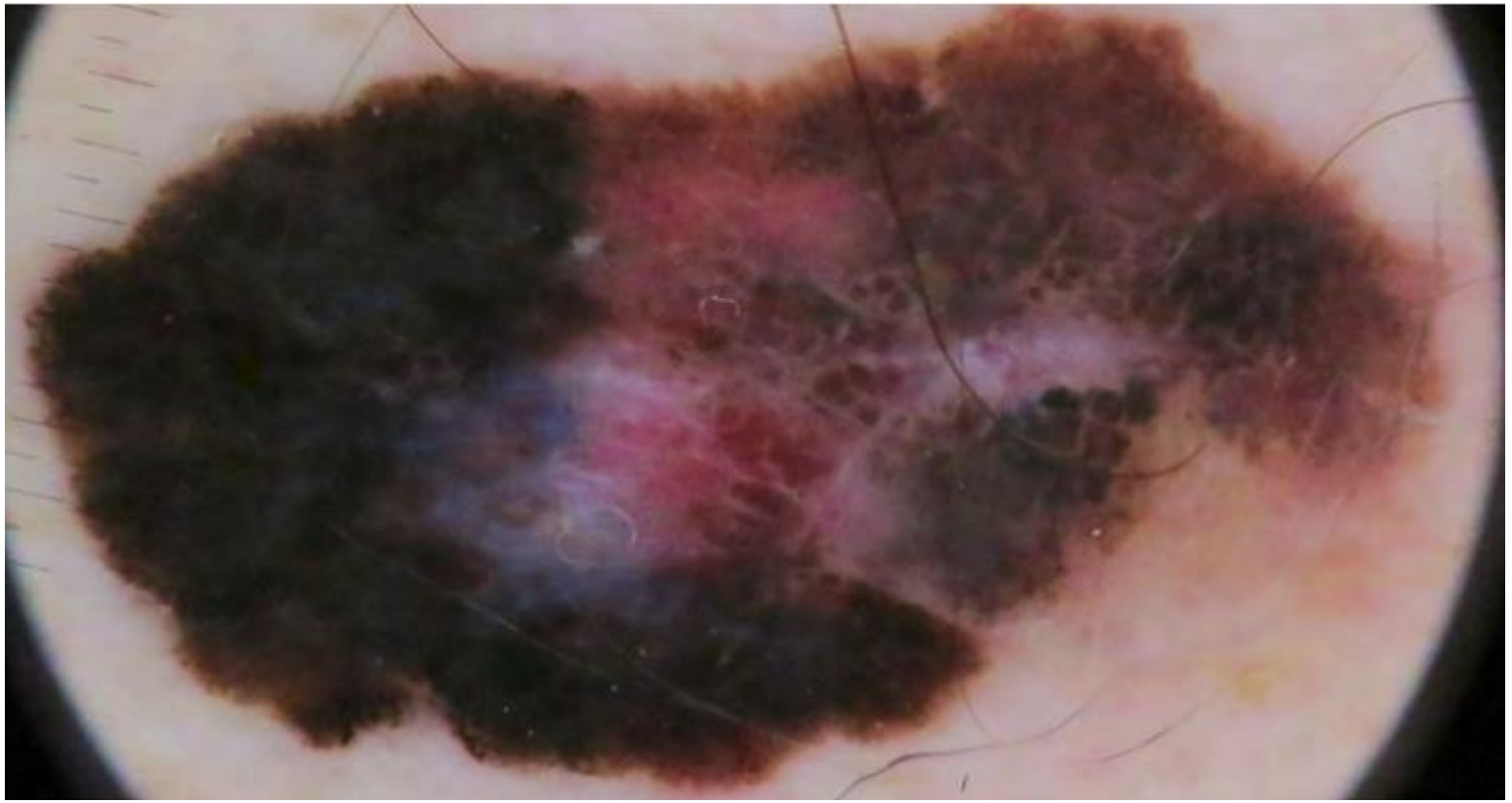

Kératose séborrhéique

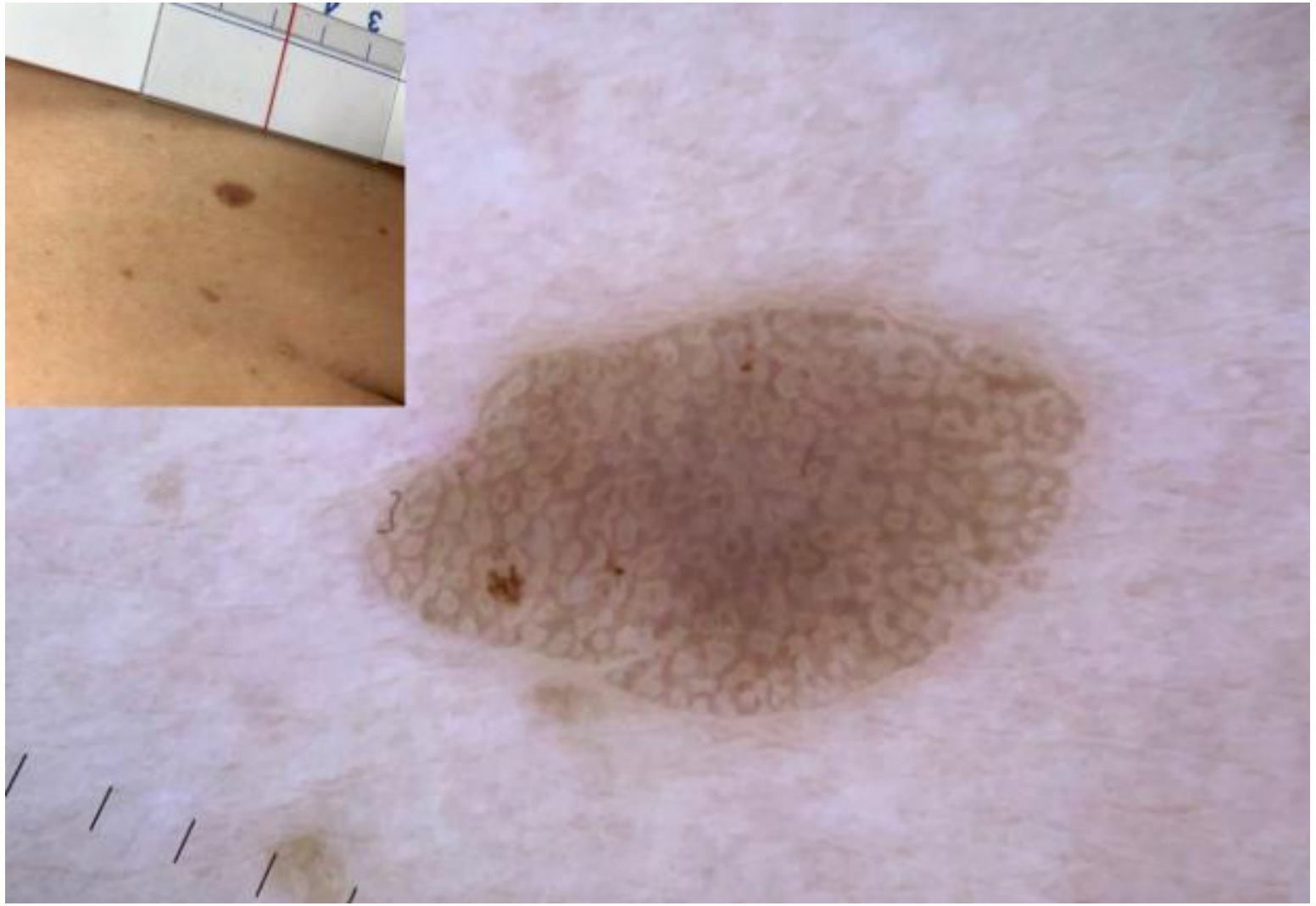

Naevus banal

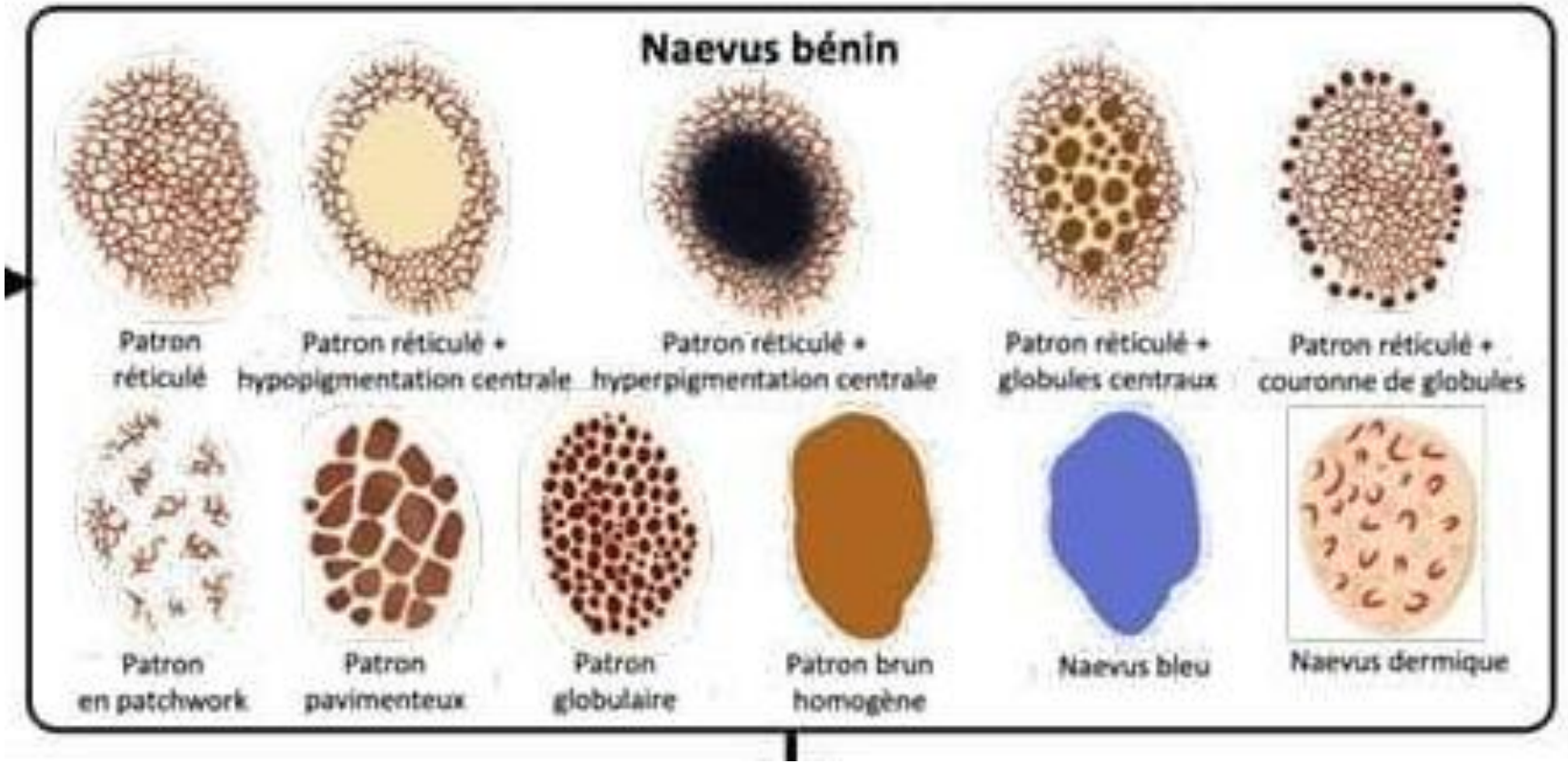
Naevus bénin
Patron réticulé
Patron réticulé + hypopigmentation centrale
Patron réticulé + hyperpigmentation centrale
Patron réticulé + globules centraux
Patron réticulé + couronne de globules
Patron en patchwork
Patron pavimenteux
Patron globulaire
Patron brun homogène
Naevus bleu
Naevus dermique

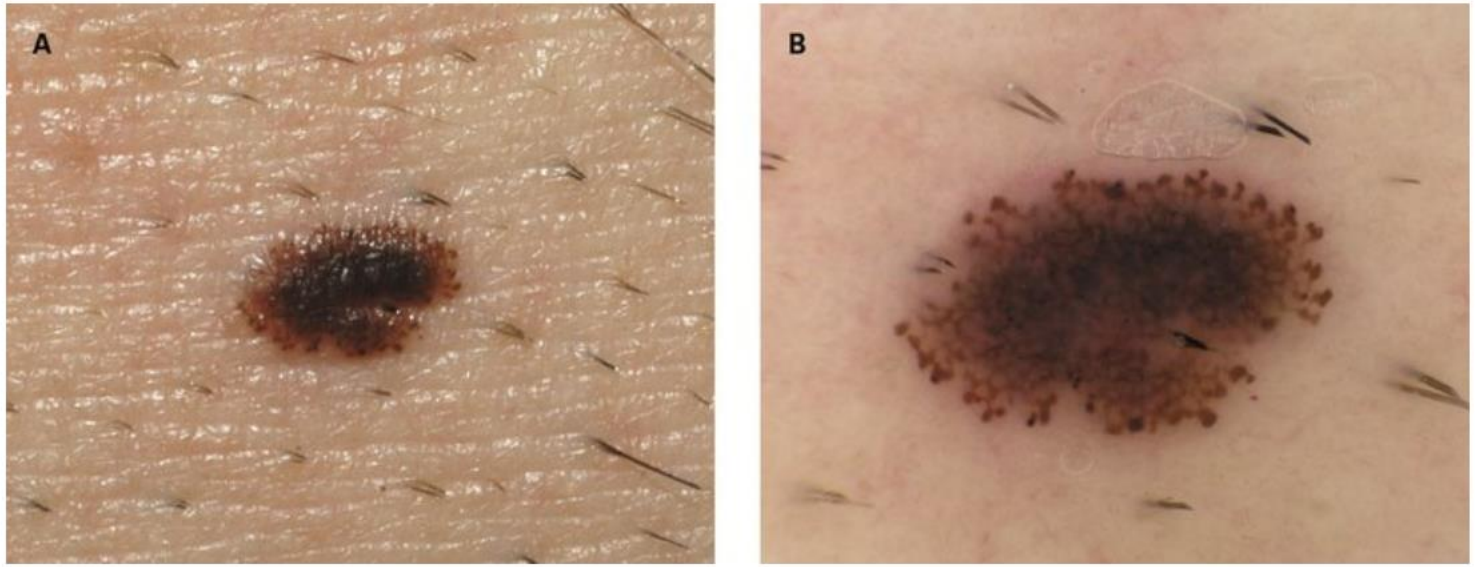

A) Sur le plan clinique, ce nævus est symétrique, de coloration homogène, mais montre toutefois un contour irrégulier et mal délimité.

B) La dermatoscopie révèle une structure en réseau régulière au centre et quelques globules à la périphérie. Les globules sont un signe de croissance. Ce nævus peut être classé comme nævus inoffensif sur le plan dermatoscopique.

Structures blanches brillantes

Mélanome

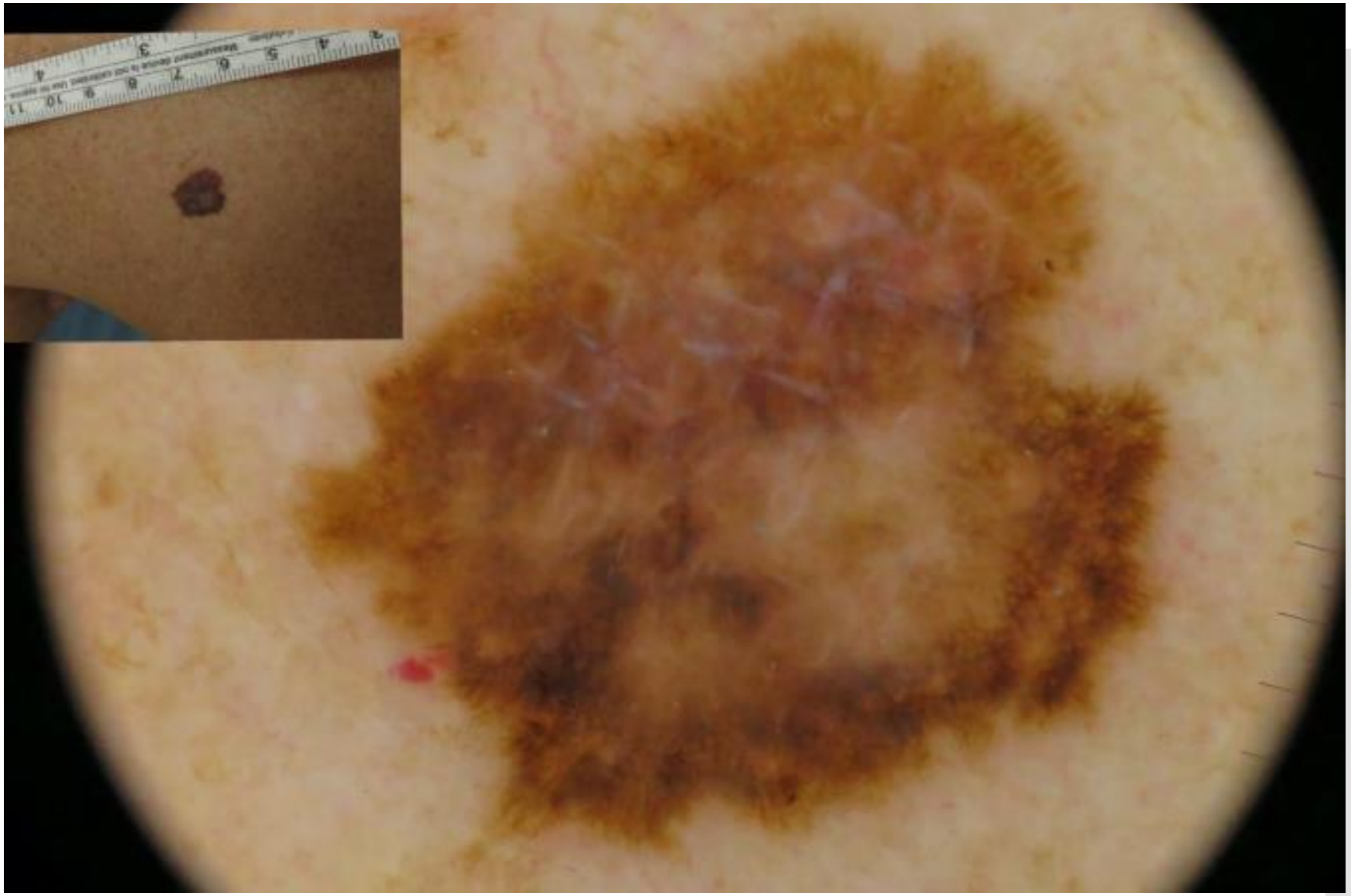

Réseau périphérique avec zone centrale blanche cicatricielle

Fibrome

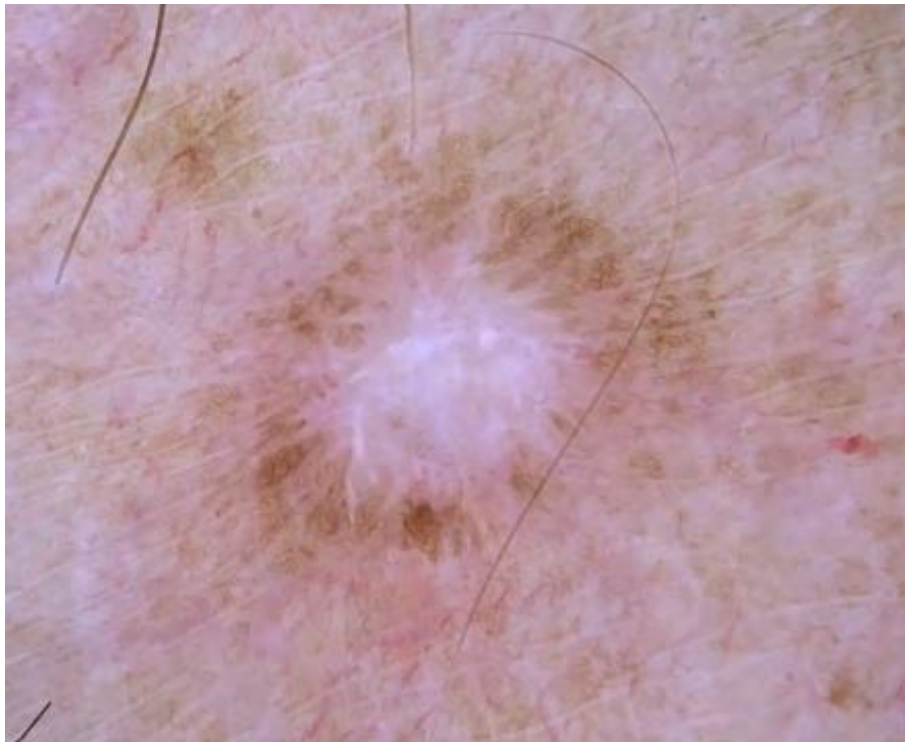

- Méthode TADA permet un tri efficace
  - rassurer
  - monitorer
  - biopsier/référer

- S'organiser!

- L'expertise en dermoscopie nécessite beaucoup d'expérience mais la méthode TADA serait efficace même en l'absence d'expérience

*Take home message

ORDRE DU DIVAN
Le Divan des médecins
Groupe (Privé) · 29,3 K membres
+ Inviter
Partager
Membre

Le KEZAKO DU DERMATO
Le Kezako du Dermato
Le KEZAKO DU DERMATO
Groupe (Privé) · 26,8 K membres
Membre
Inviter
Discussions
Reels
À propos
À la une

Anne Grt
Admin 6 h ·

Ayez le réflexe de la loupe du kezako
Essayez de ne pas surcharger les commentaires avec les c'est quoi ??
Faites déjà vos recherches dans la loupe et les anciennes publi et si vous ne trouvez pas vos réponses posez vos questions
Cela permet de ne pas noyer les commentaires pertinents
Je vous rappelle que c'est un groupe de formation et pas d'avis express
J'utilise certaines de vos demandes (et pas toutes car il y en a bcp trop) pour rebondir sur une mini formation ou mise au point ou rappel d icono et pas forcément en mode Omnidoc pour LA réponse LA thérapeutique

Merci 🙏🌺🌺🌺

Anne Grt
Admin 2 j ·

Psoriasis vulgaire typique

56 9 commentaires

J'aime Commenter Envoyer

Anne Grt
Auteur Admin
Jeune homme en rupture sociale et rupture de soins
N'avait jamais consulté
Dépression sévère

Merci pour votre attention !

Dr Françoise Guiot
DERMATOLOGUE