

Une plaque chamois sur le crâne...

par le Dr Laurence Derycker*

Lorsque Madeleine se présente dans mon cabinet, je la reconnais à peine... C'est maintenant une jolie jeune fille de 12 ans. Elle ne vient pas pour grand-chose me dit-elle, juste une plaque orange qui grandit sur le crâne.

Cette lésion se présente sous forme d'un placard orangé, surélevé, mamelonné et légèrement prurigineux. La gêne esthétique ne préoccupe pas Madeleine mais plutôt l'augmentation de la taille de cette lésion.

Madeleine est en bonne santé, son état général est excellent, elle est en pleine puberté.

*Quel est votre diagnostic ?
Quel traitement préconiserez-vous ?*



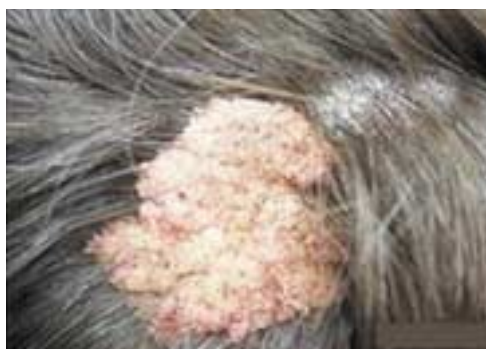

* médecin généraliste
5530 Godinne

RÉPONSE

Cette image est compatible avec un nævus sébacé de Jadassohn encore appelé hamartome sébacé de Jadassohn.

C'est une lésion congénitale banale localisée principalement au cuir chevelu (50% des cas). Elle se présente avec un aspect allongé linéaire, selon les lignes de Blaschko.

À la naissance, la lésion est alopécique, plane et jaunâtre ou orangée. Avec le temps, elle devient mamelonnée, puis papillomateuse et hyperkératosique.

À l'âge adulte, on voit fréquemment des petites tumeurs, bénignes dans l'immense majorité des cas. Aucune tumeur maligne mortelle n'a jamais été décrite chez l'enfant. Il n'y a donc aucune urgence à exciser ces lésions dans la petite enfance.

Le risque de transformation est très faible : moins de 10% évoluent vers une tumeur bénigne (trichoblastome environ 4%, syringocystadénome papillifère 5%) et moins de 1% vers un carcinome baso-cellulaire.

Chez Madeleine, l'augmentation de volume et l'aspect inflammatoire de la lésion est dû à l'hyperactivité des glandes sébacées durant la puberté. Le traitement consistera en une application par jour de la lotion Diprosone® en cas de démangeaison ou de sensation inflammatoire. Madeleine optera pour une exérèse chirurgicale.

BIBLIOGRAPHIE

1. <http://www.therapeutique-dermatologique.org>
2. <http://www.dermatologie.free.fr>
3. <http://www.masson.fr>

ABSTRACT



Case report of an orange-coloured mark on the head.

Keywords: sebaceous nevus, sebaceous hamartoma of Jadassohn.

RÉSUMÉ

Histoire clinique d'une tache orangée sur le crâne.

Mots clés: nævus sébacé, hamartome sébacé de Jadassohn.